

EXAMEN

DERMATOLOGIA

casos clínic

28 març 2006

CAS CLÍNIC 1

Dona de 47 anys que de fa un mes té lesions prunts que duren unes hores i reapareixen en altres zones.

1. Diagnòstic clínic
2. Tractament recomanat



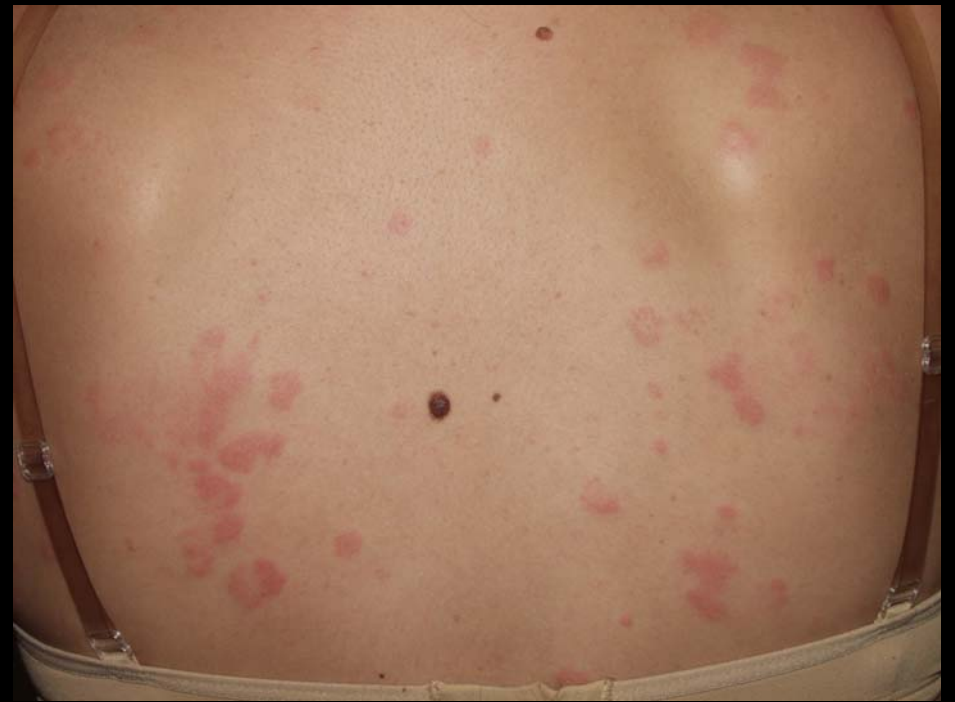

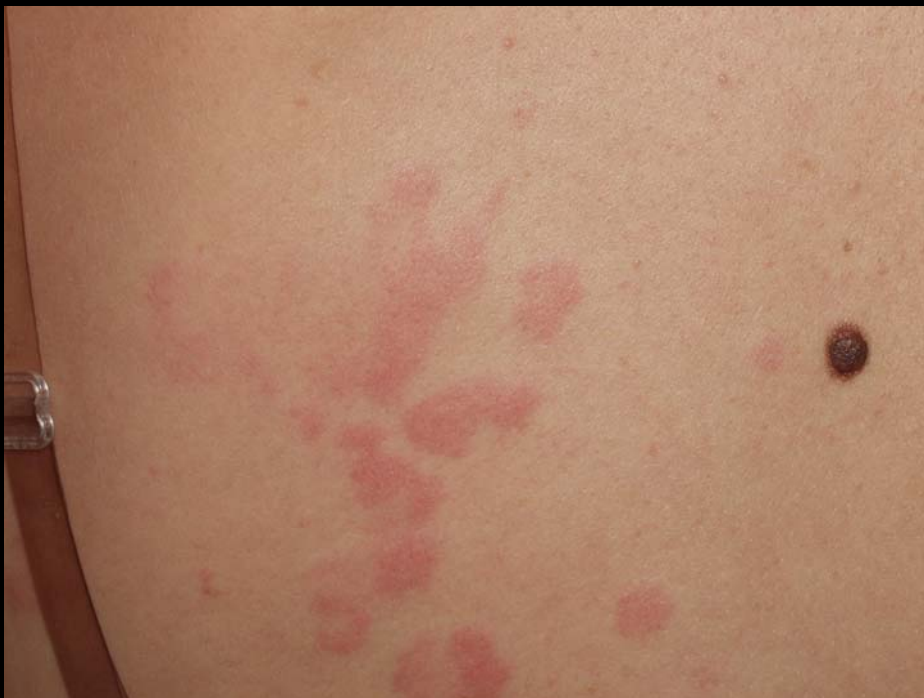

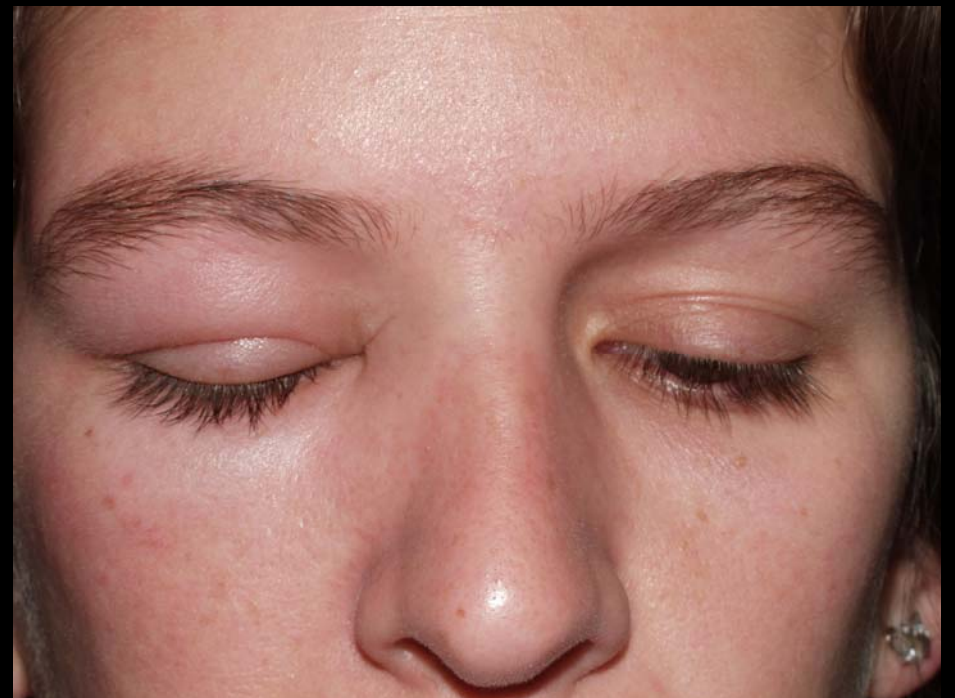

CAS CLÍNIC 2

Home de 22 anys que després d'una relació sexual de risc (per totes les vies, segons explica per donar enveja) té lesions prunts a gland i prepuci.

3. Diagnòstic clínic

4. Tractament



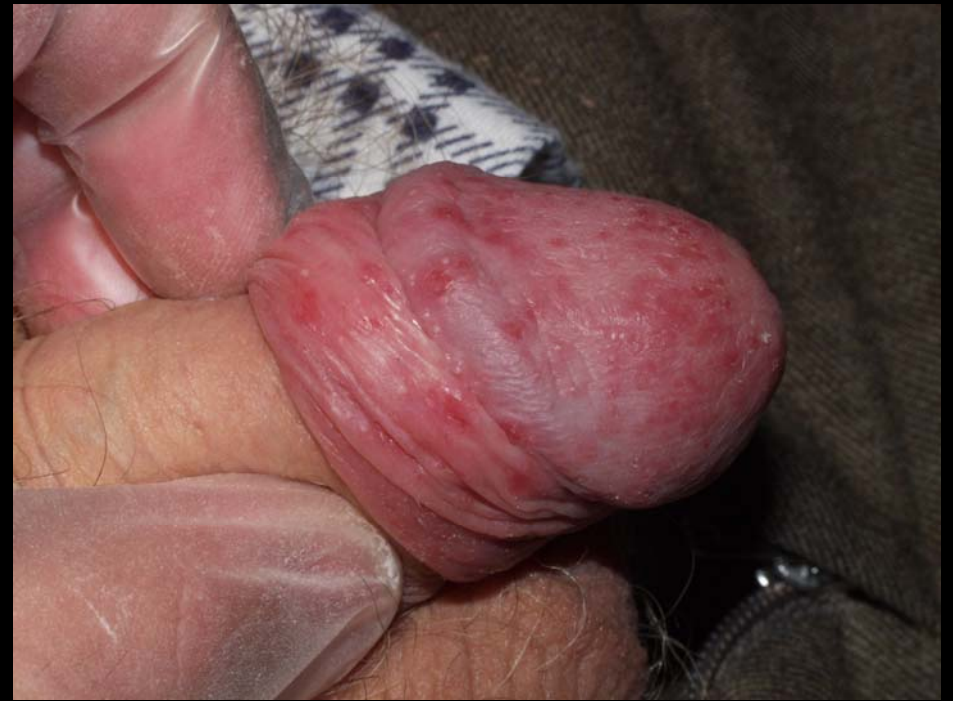

CAS CLÍNIC 3

Nen de 3 mesos que des de fa 15 dies té aquesta erupció a cara i coll. La mare ens explica que no menja com abans, plora sovint, no dorm bé i li ha tingut que tallar les ungles perquè es grata i es fa sang.

5. Diagnòstic clínic de sospita

6. Pronòstic

7. Mesures generals de tractament



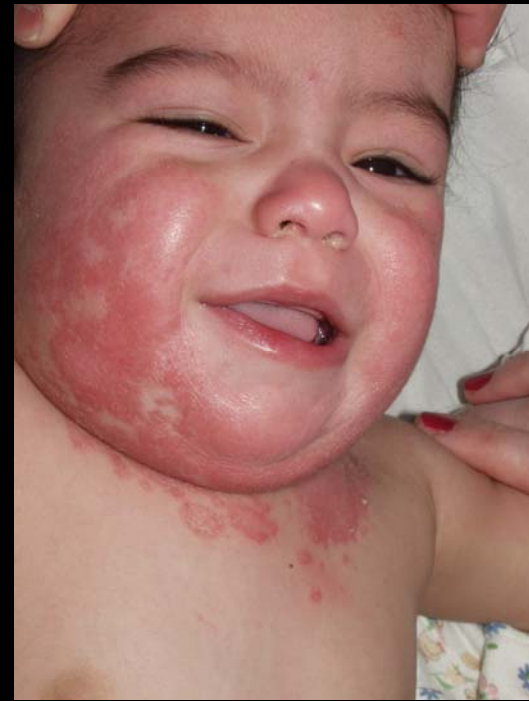

CAS CLÍNIC 4

Pacient de 52 anys. Ens consulten des d'urgències per valorar aquestes lesions de 48 hores d'evolució. Presenta mal estat general (artromiàlgies, febre termometrada de 38.2 C) sense focus aparent. En l'analítica que li han fet hi han 11700 leucos amb un 88% de neutròfils.

8. Diagnòstic clínic de sospita

9. ¿A quin grup de malalties pertany la dermatosi?

10. ¿Quines causes s'han d'esbrinar per estudiar bé a la pacient?





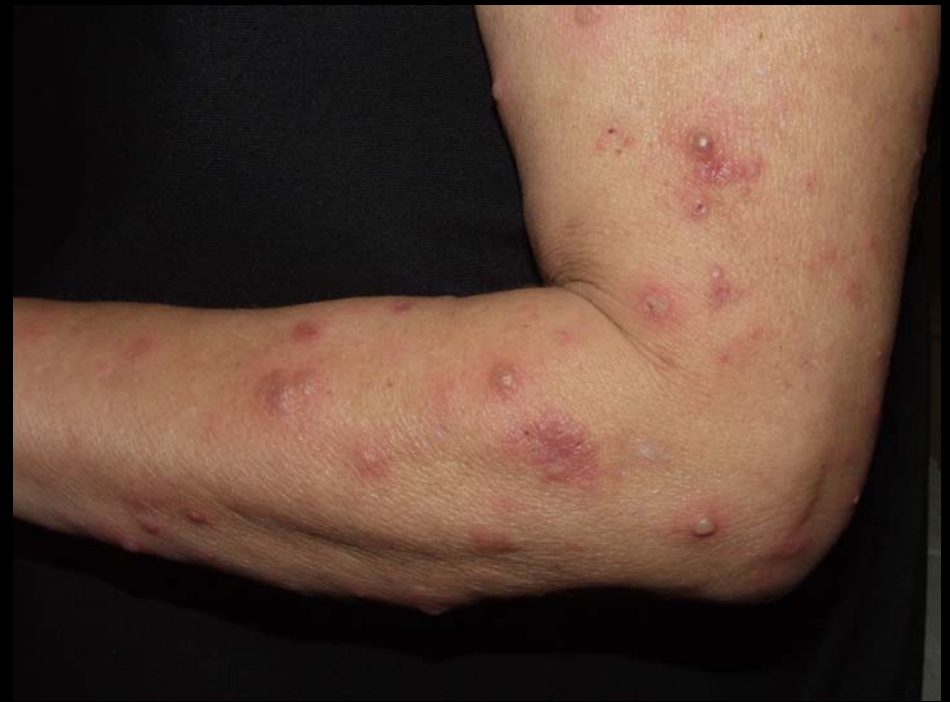

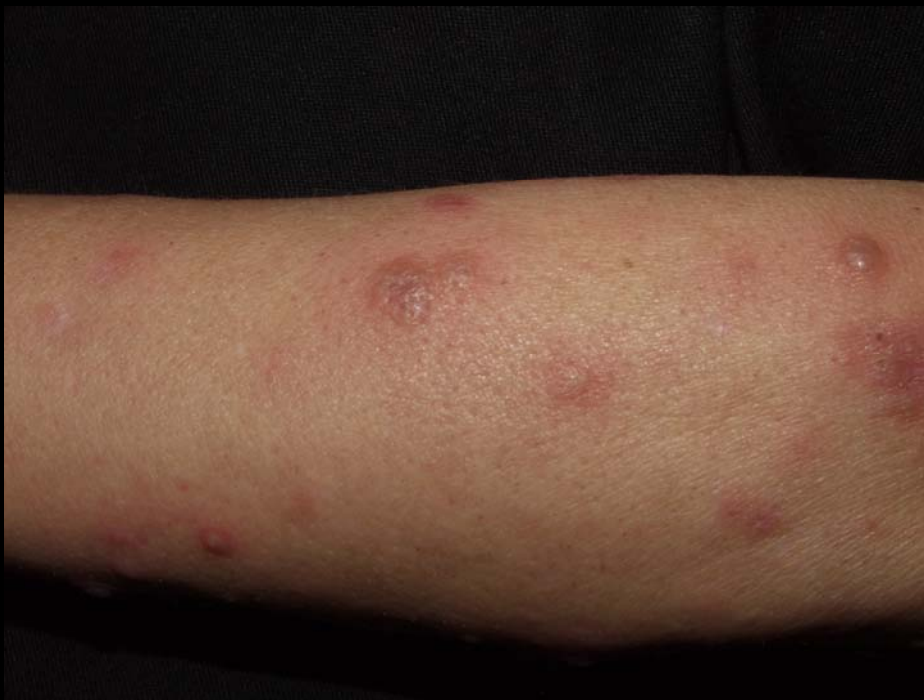

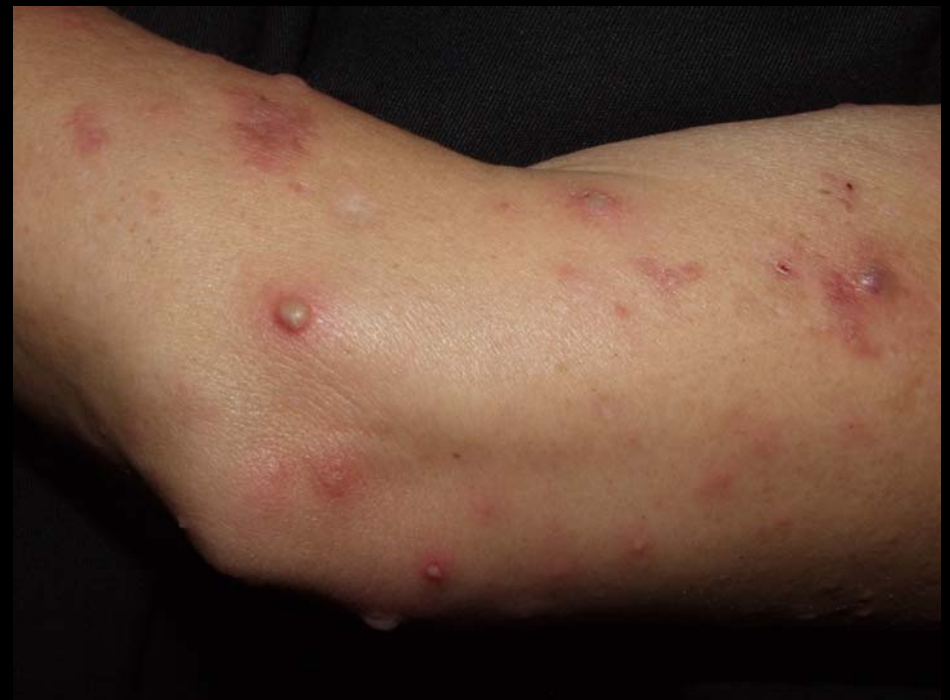

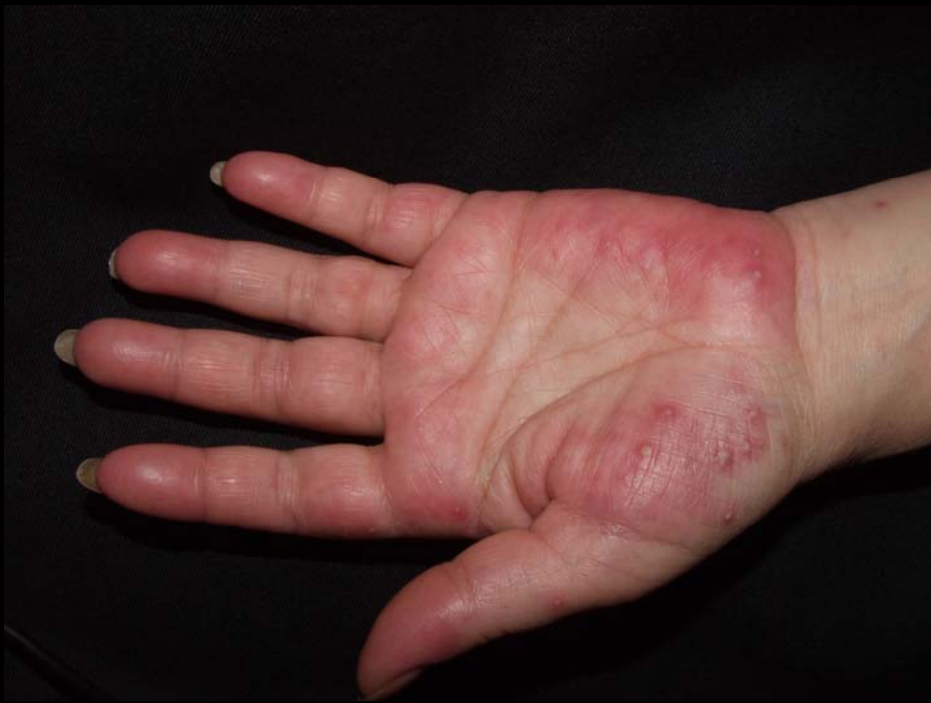

CAS CLÍNIC 5

Dona de 26 anys, que de fa 7 dies, i aparegudes de forma progressiva, té lesions que li fan mal a cames.

11. Diagnòstic diferencial i diagnòstic clínic
12. Exploracions complementàries a demanar



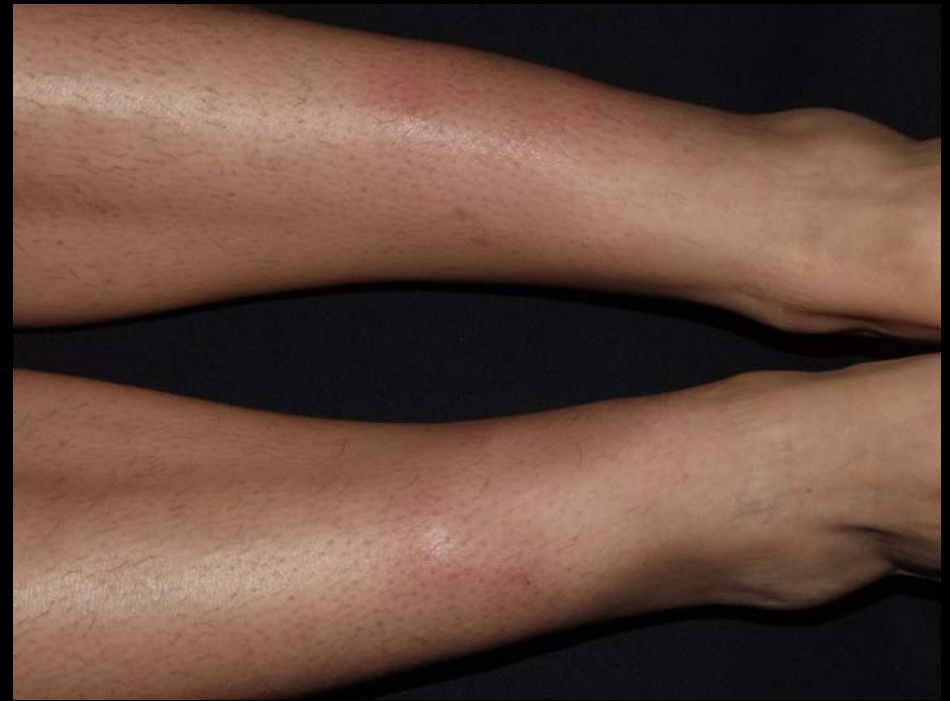

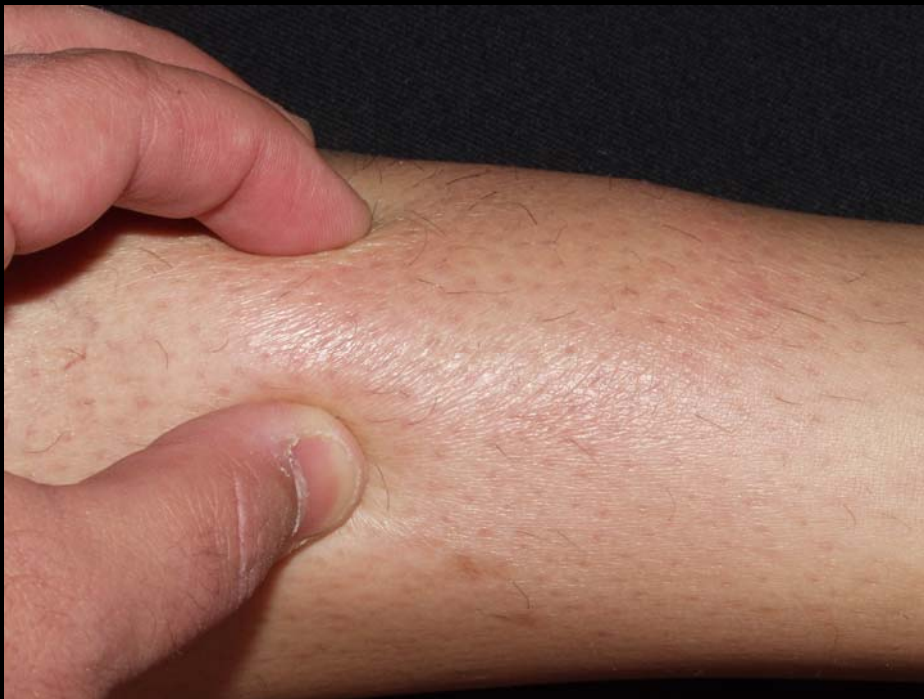

CAS CLÍNIC 6

Pacient de 51 anys que des de fa 7-8 anys presenta la lesió que veieu a la diapositiva. Ha augmentat de mida i s'ha enfosquit progressivament.

13. Diagnòstic clínic

14. Diagnòstic diferencial i característiques diferencials



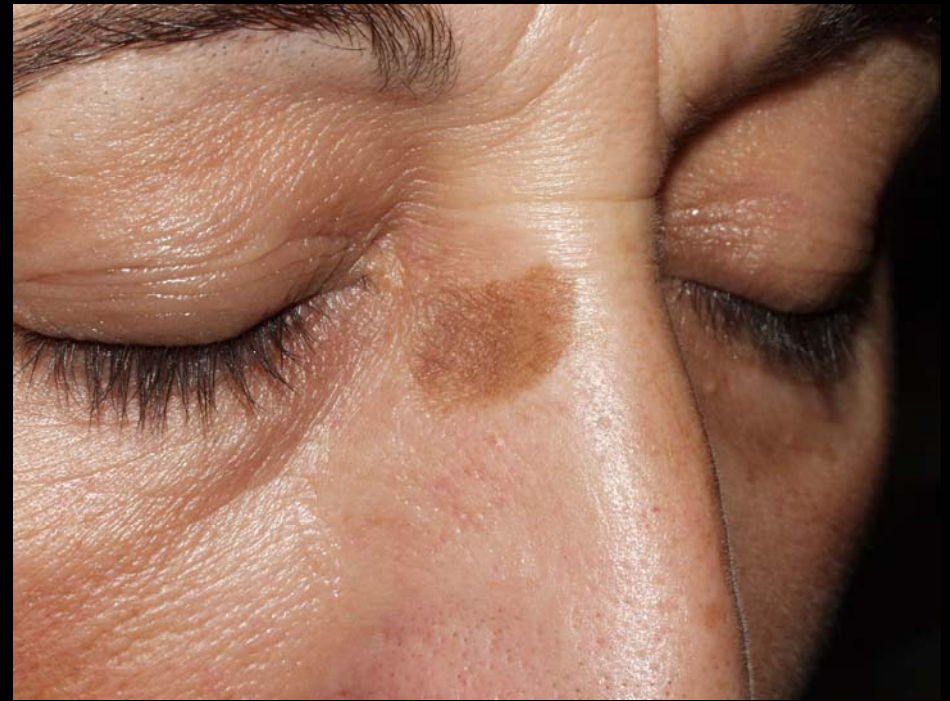

CAS CLÍNIC 7

Dona de 47 anys, que consulta per les lesions que veureu de 7 dies d'evolució. Té malestar general i febre.

15. Diagnòstic diferencial i diagnòstic clínic

16. Exploracions complementàries a practicar





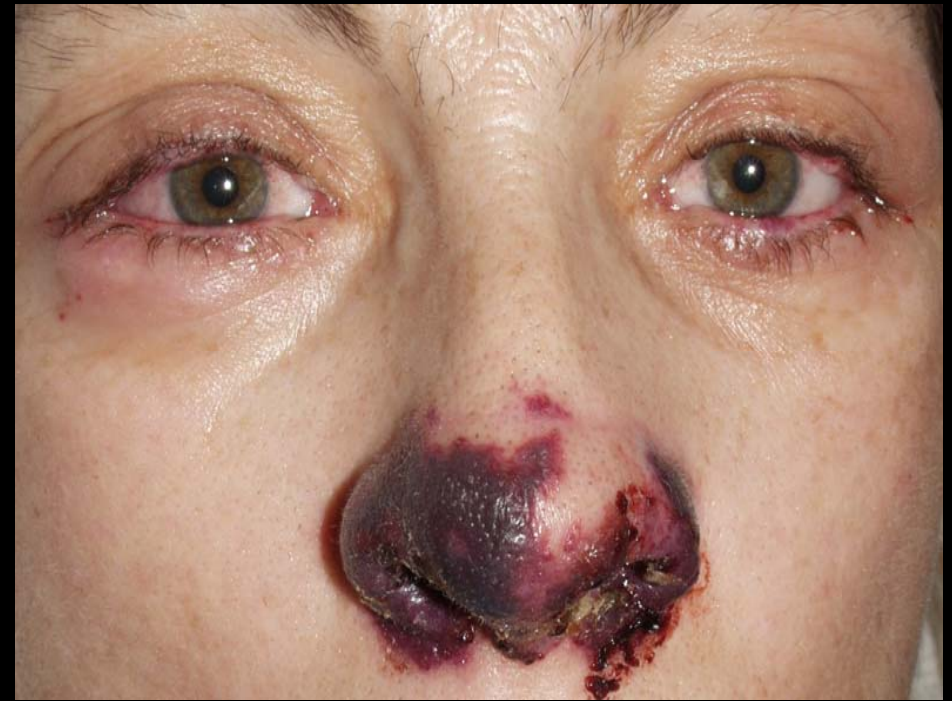

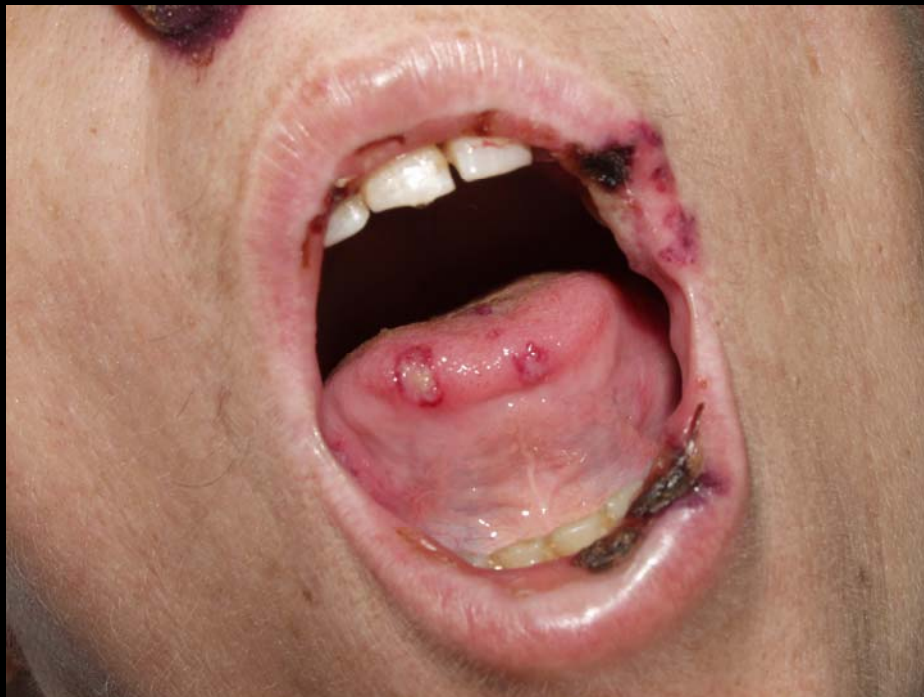

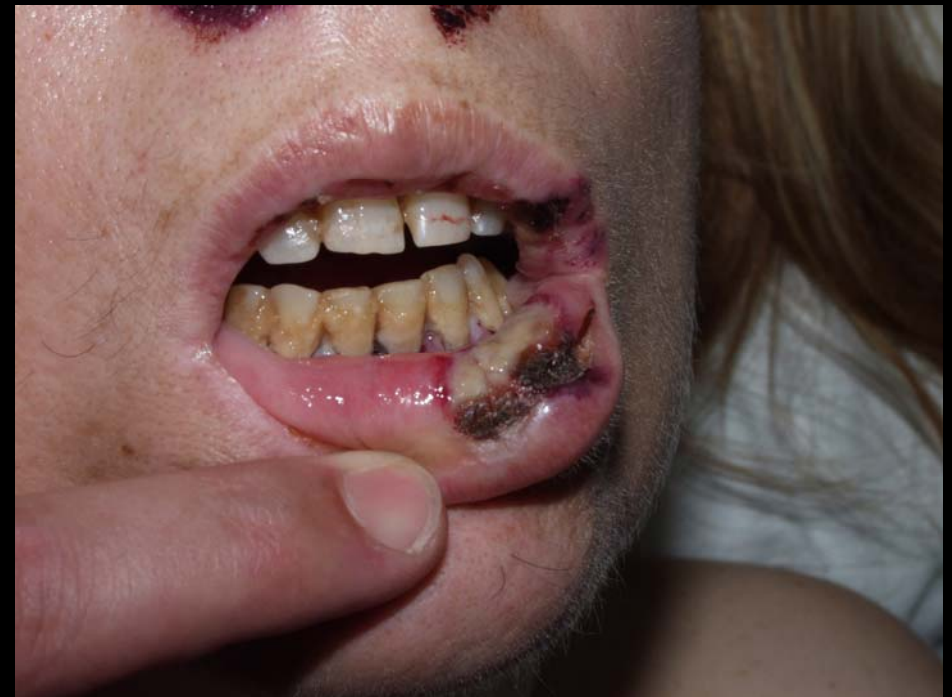

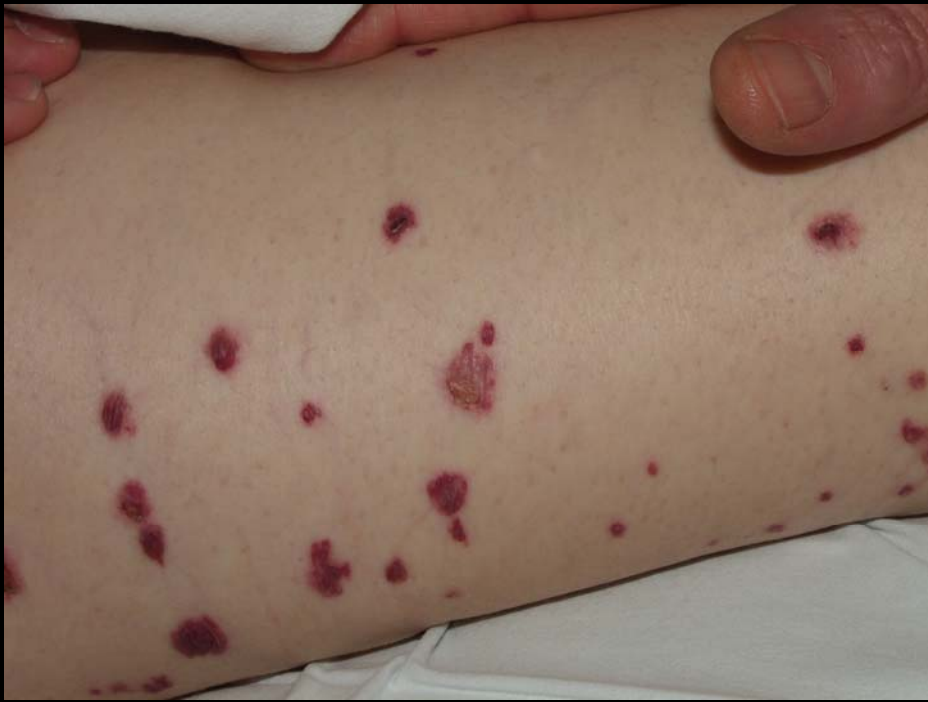

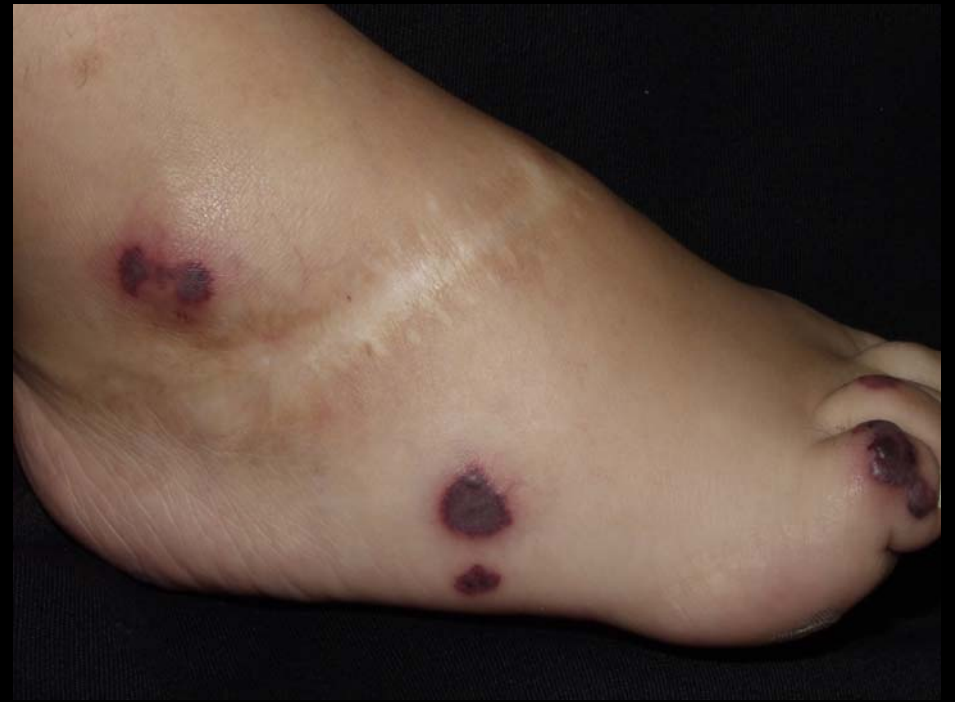

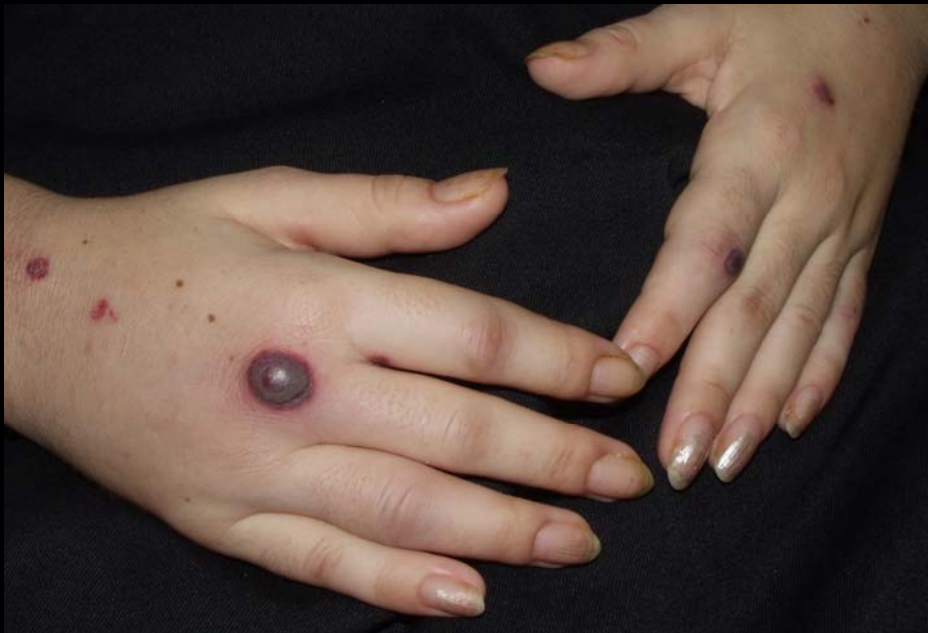

CAS CLÍNIC 8

Home de 19 anys, que consulta per lesions a EE de fa 3 dies. Diu que gairebé no li molesten.

17. Diagnòstic diferencial i diagnòstic clínic



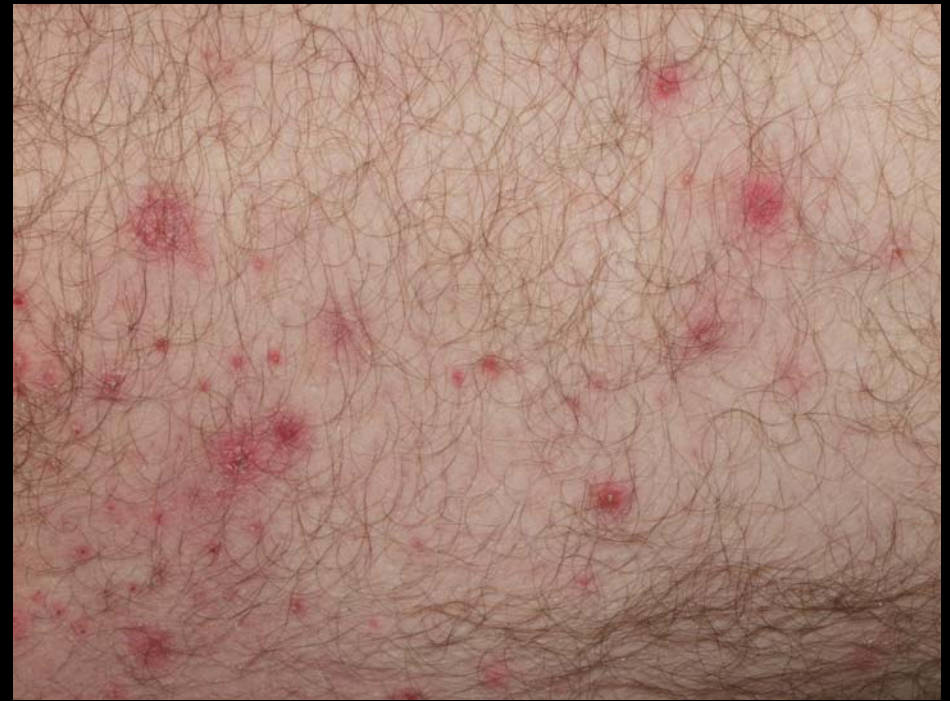

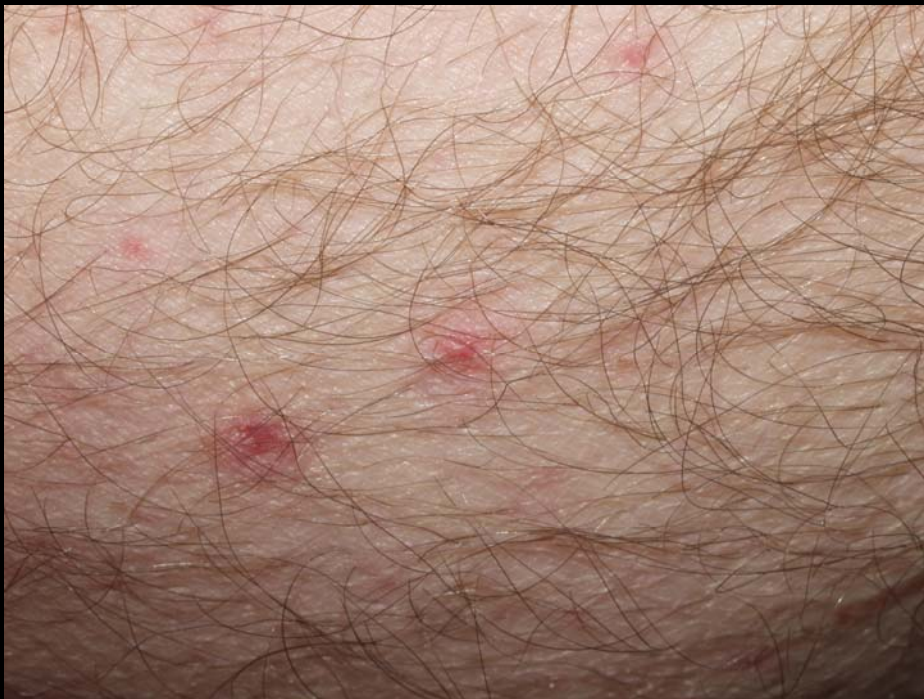

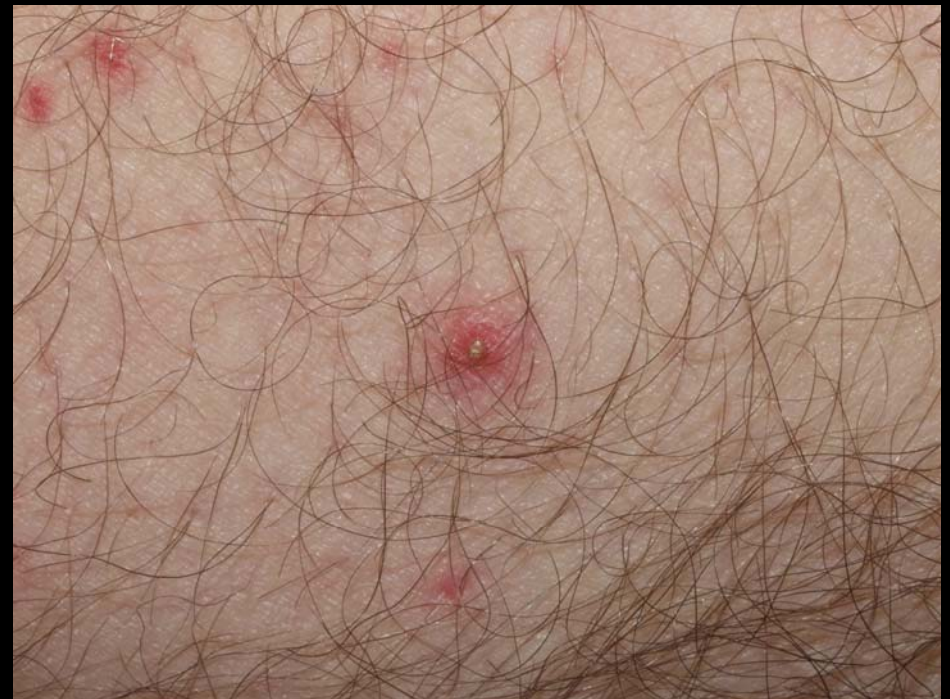

CAS CLÍNIC 9

Nena de 9 anys que consulta per lesions a dits de peus de sis mesos d'evolució.

18. Diagnòstic clínic



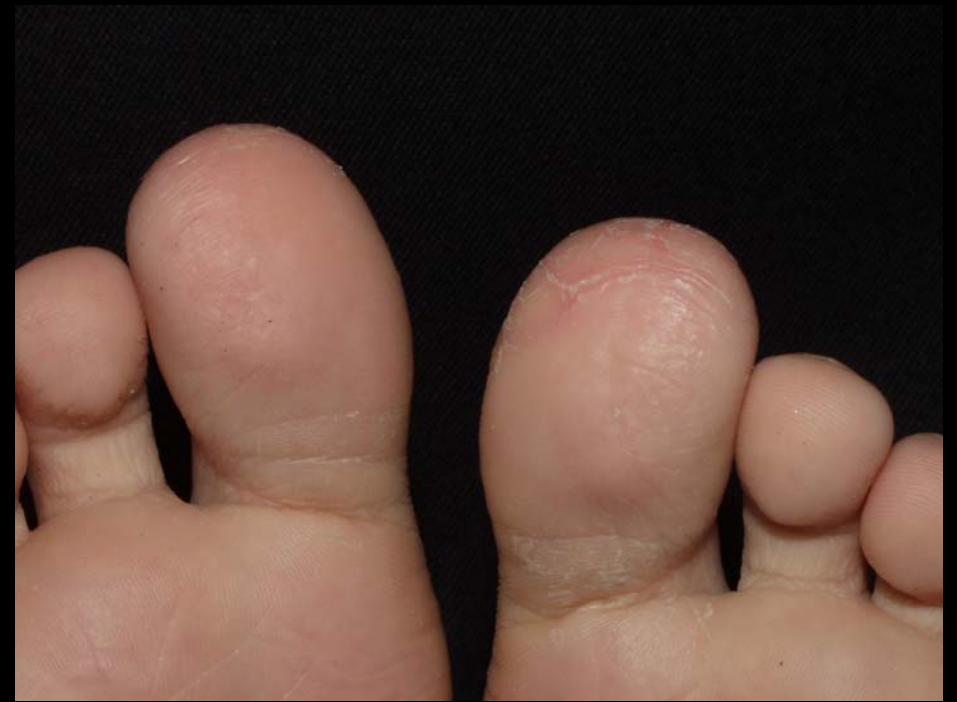

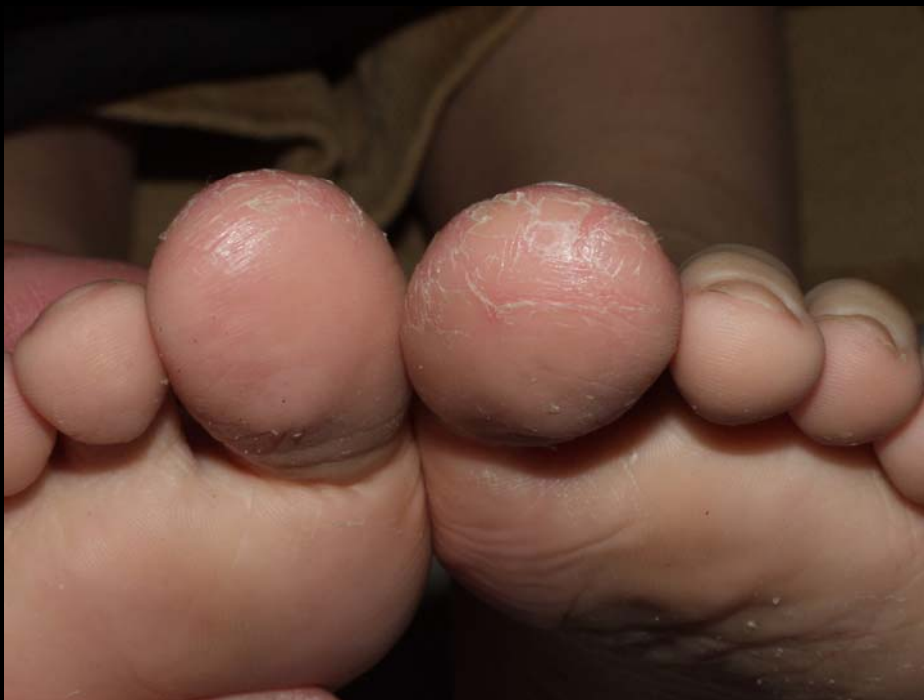

CAS CLÍNIC 10

Home de 54 anys que consulta per lesions a prepuci de 3 mesos d'evolució que no li molesten.

19. Diagnòstic diferencial i diagnòstic clínic



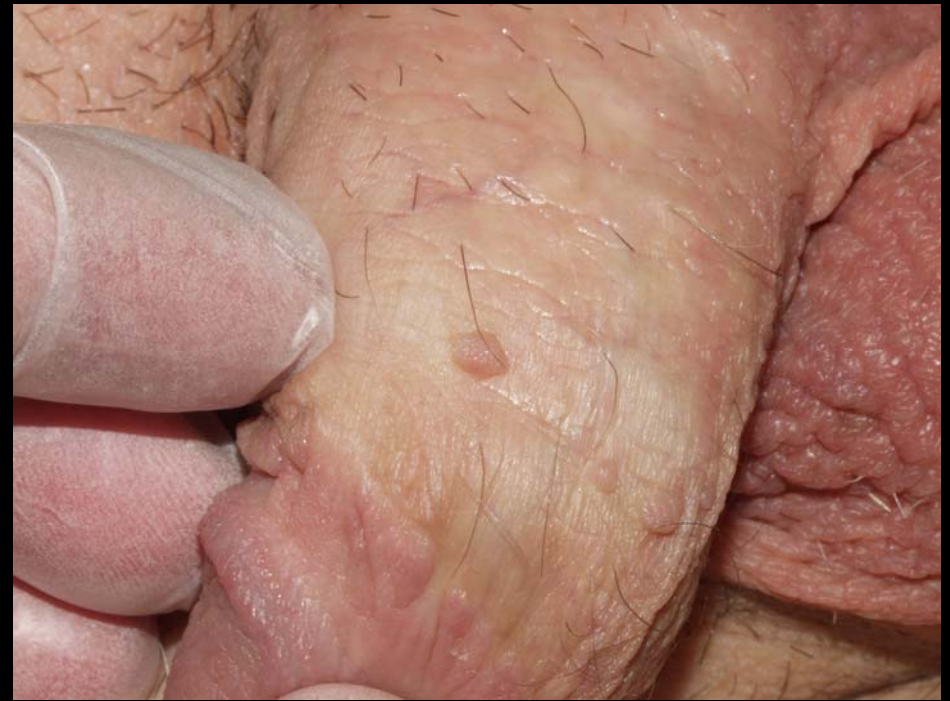

CAS CLÍNIC 11

Pacient de 66 anys que consulta per les lesions que veieu en la pantalla, que han aparegut progressivament en els darrers 20 dies. Refereix prujja i no té lesions orals.

20. Diagnòstic clínic

21. Proves diagnòstiques i resultats esperats d'elles

22. Tractament



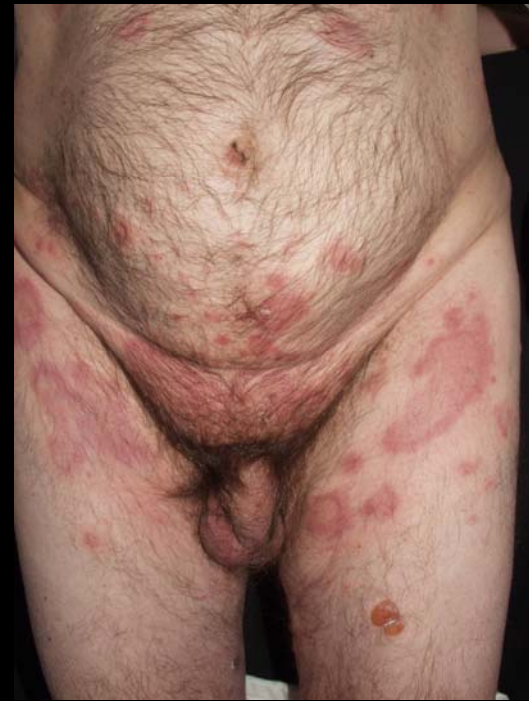

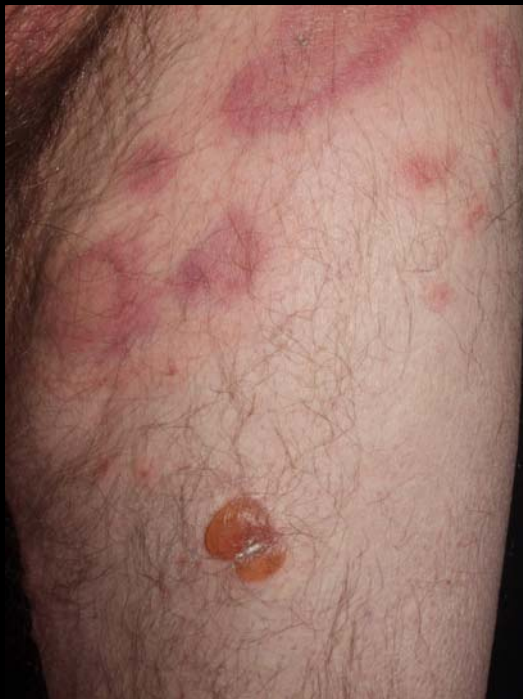

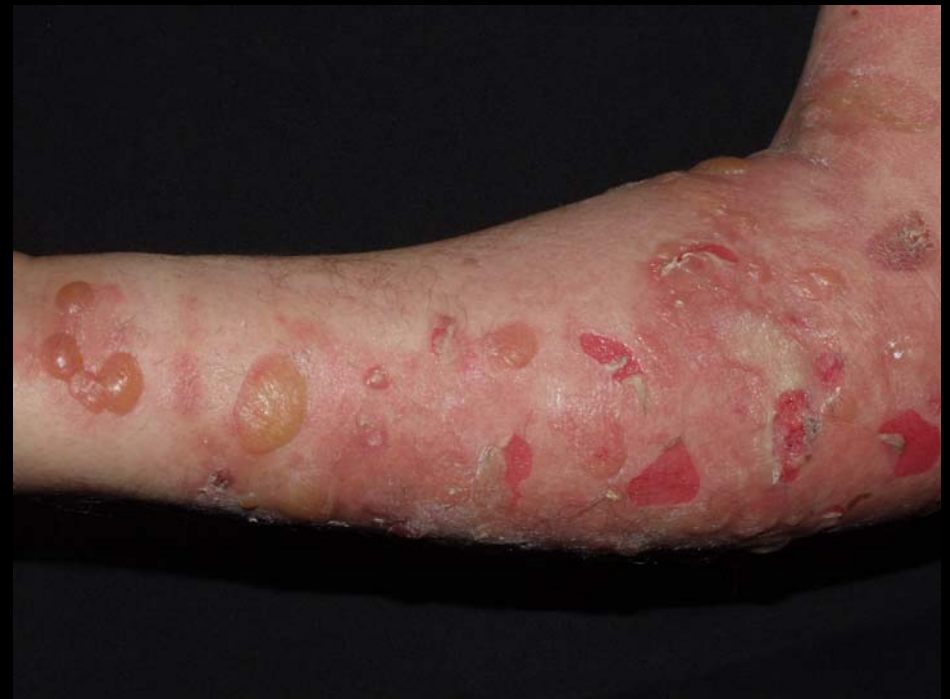

CAS CLÍNIC 12

Pacient de 37 anys que presenta des de fa 3 anys les lesions que veieu en pantalla, que han anat creixent de forma lenta i progressiva.

23. Diagnòstic clínic

24. Prova de confirmació

25. Avaluació del pacient



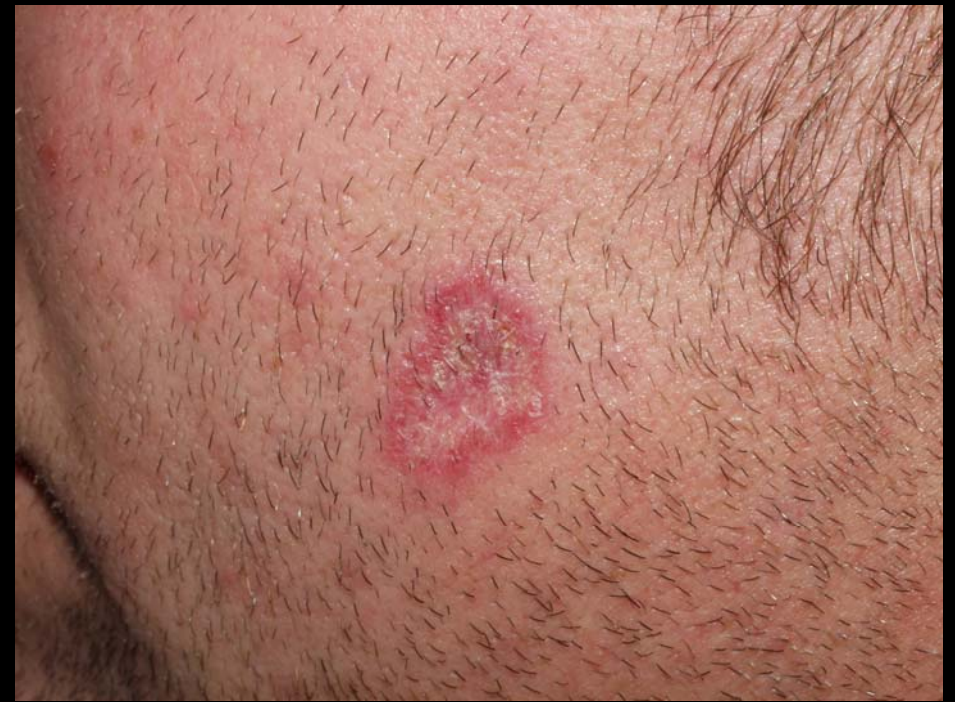

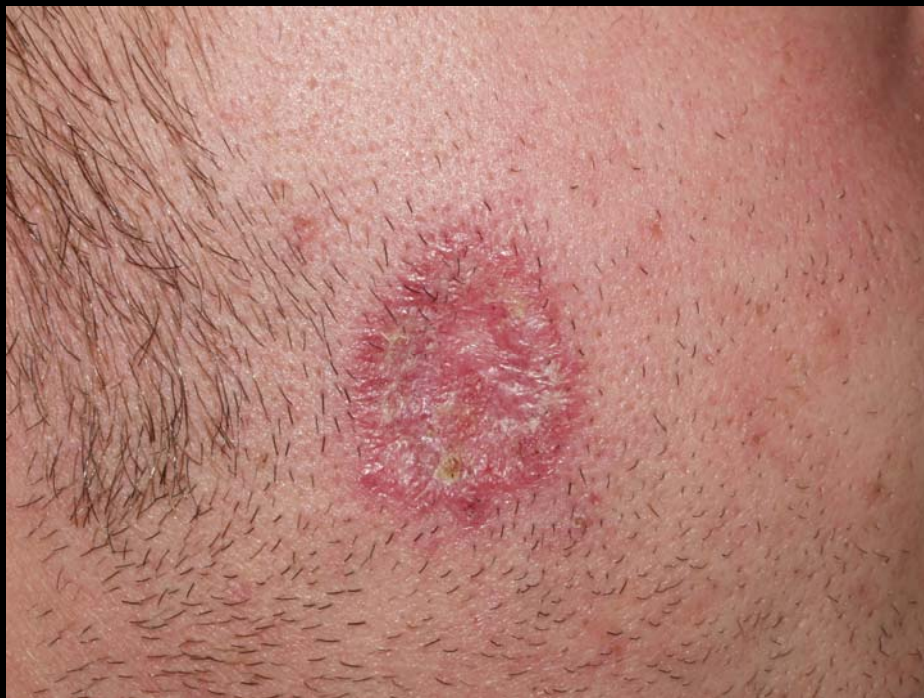

CAS CLÍNIC 13

Pacient de 73 anys que presenta la lesió que veieu a la pantalla des de fa uns 3 anys.

26. Diagnòstic clínic



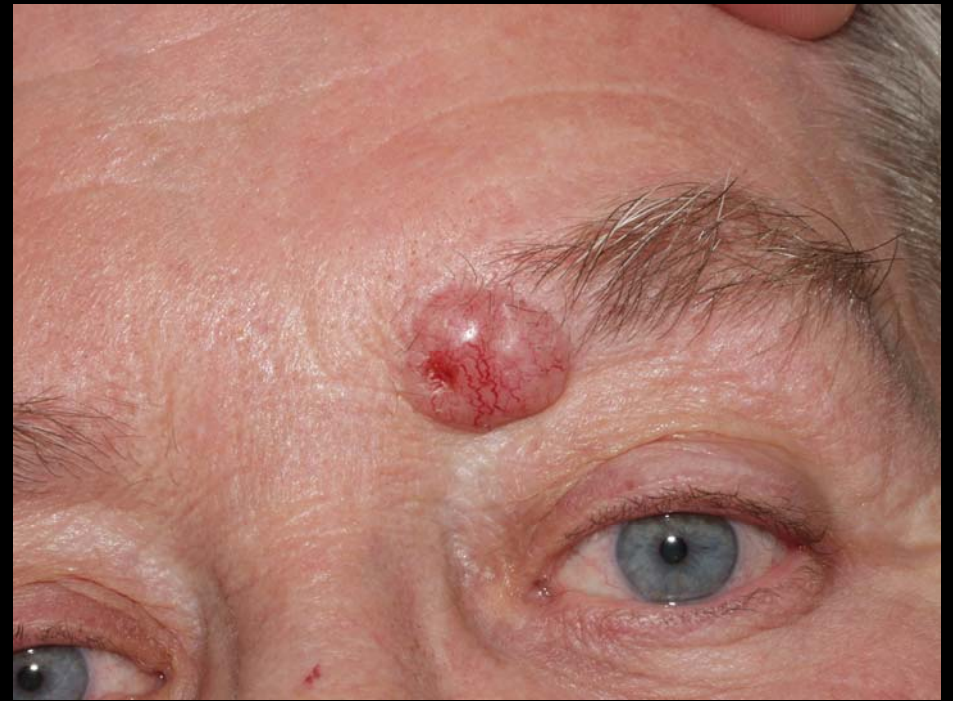

CAS CLÍNIC 14

Noia de 29 anys que presenta les lesions que veieu en imatge des de fa 3-4 anys, als estius.

27. Diagnòstic clínic



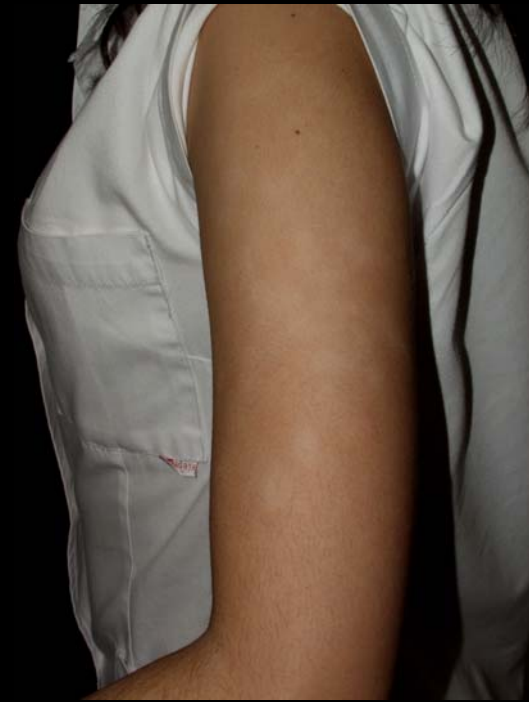

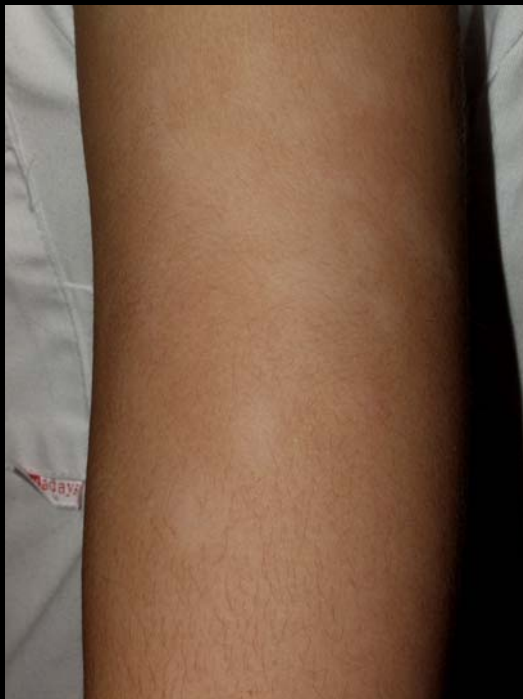

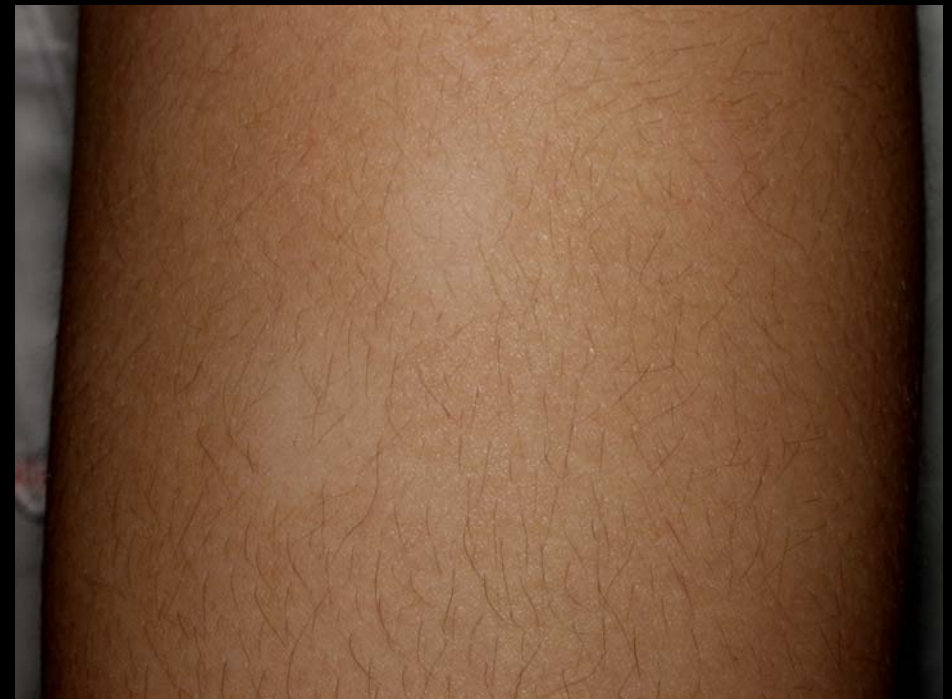

CAS CLÍNIC 15

Home de 31 anys, amb lesions prunts a engonals de fa 6 mesos que no s'han modificat.

28. Diagnòstic diferencial i diagnòstic clínic

29. Tractament a instaurar



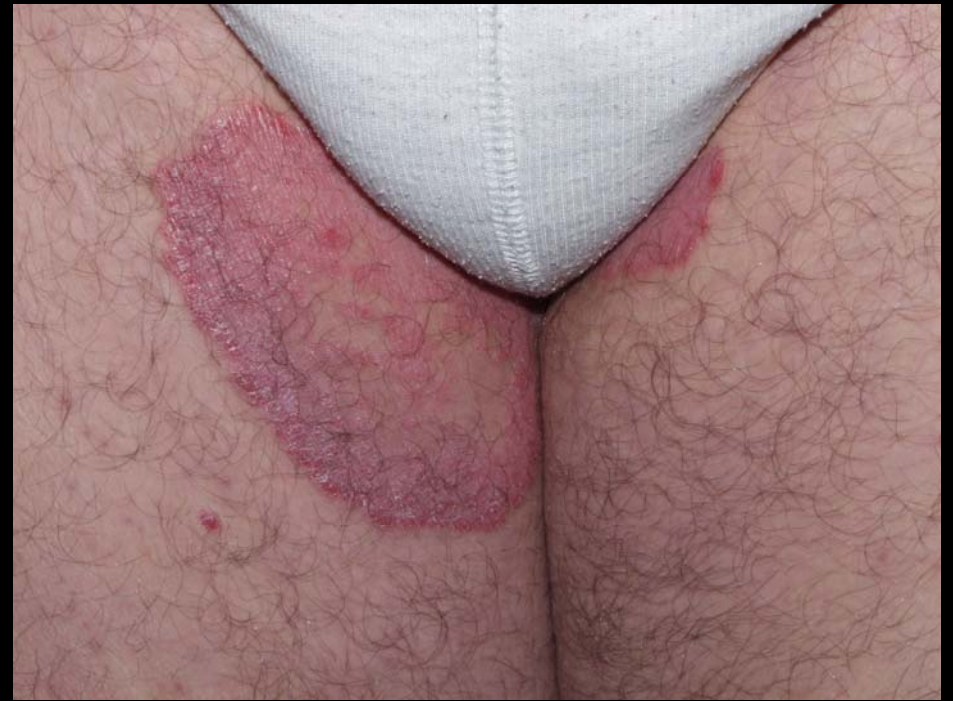

CAS CLÍNIC 16

Nena de 2 anys, els pares de la qual expliquen que es grata de forma gairebé constant de fa 1 mes. Té les lesions que ara veureu.

30. Diagnòstic clínic

31. Tractament recomanat



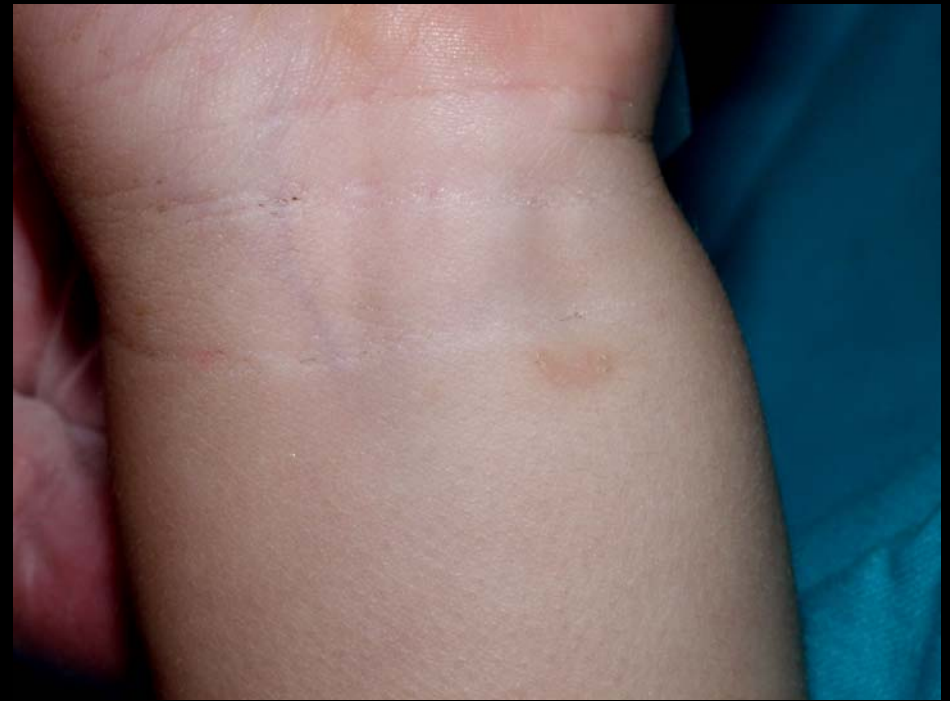

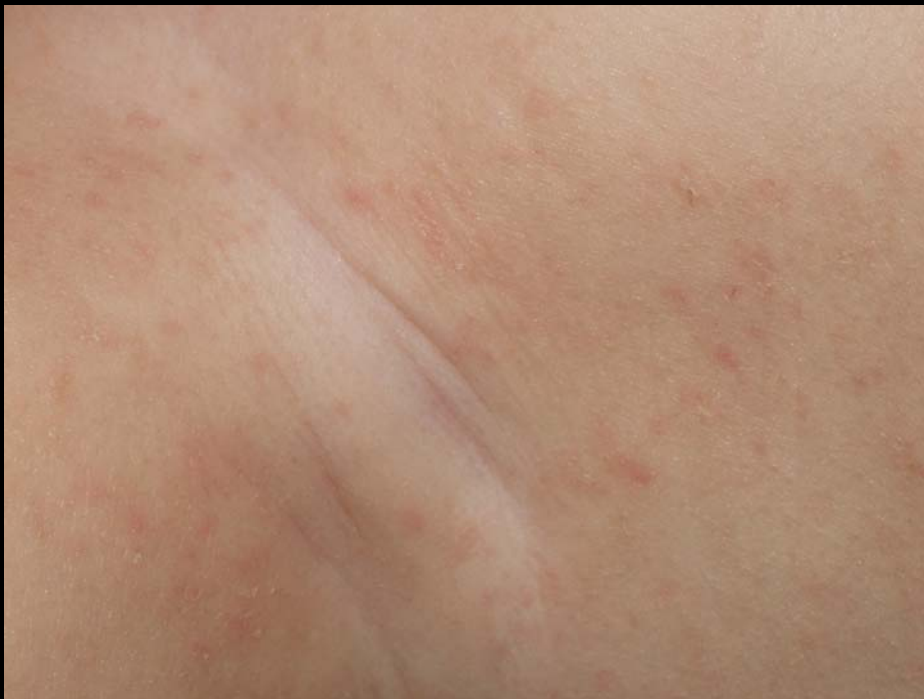

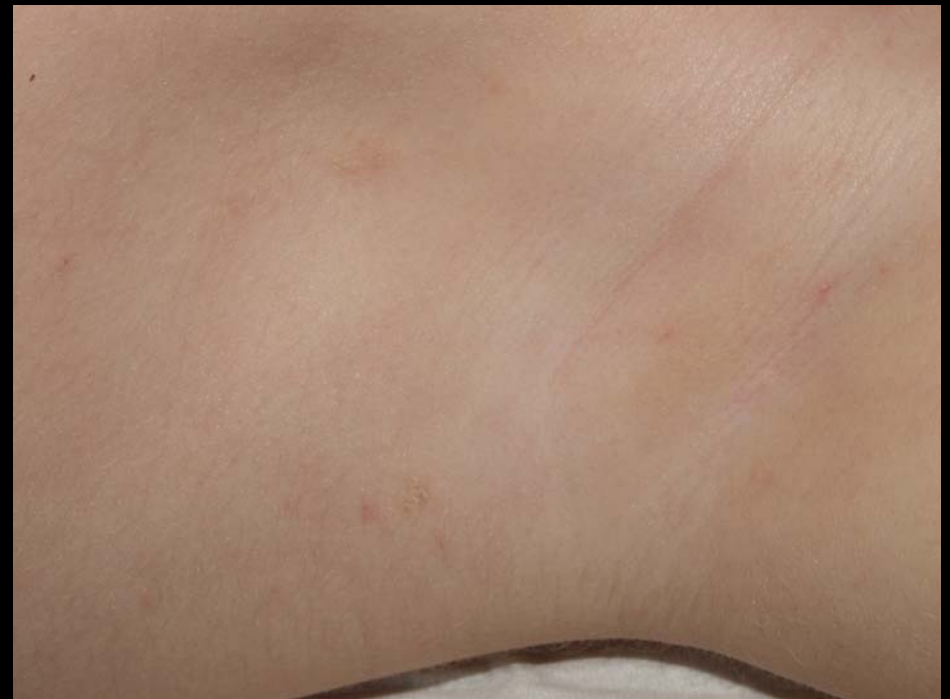

CAS CLÍNIC 17

Nen de 12 anys que té una zona sense pèl des de fa 3 mesos.

32. Diagnòstic diferencial i diagnòstic clínic



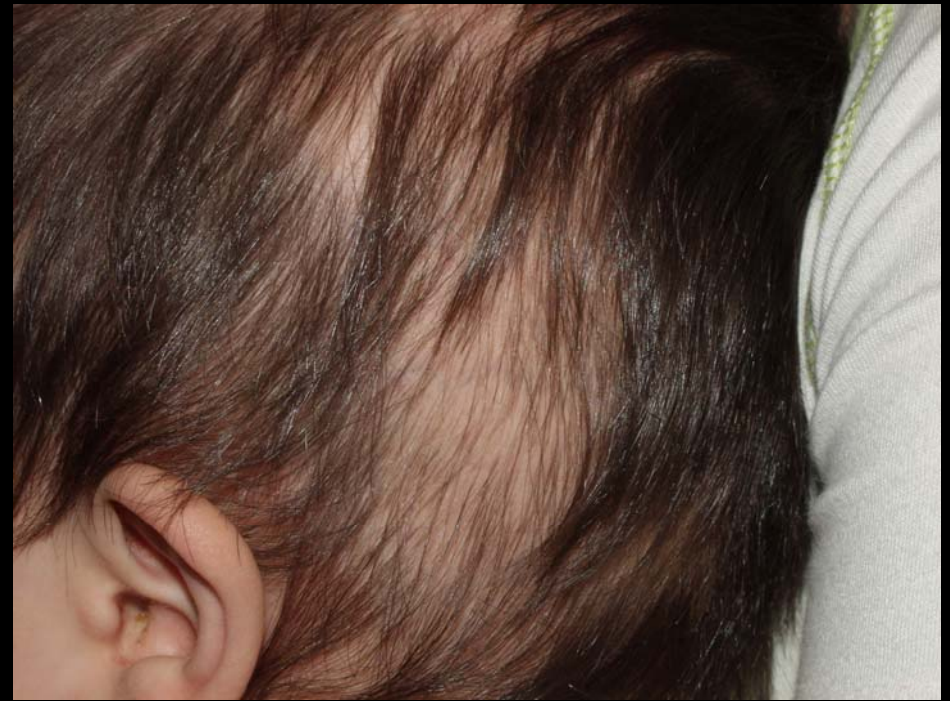

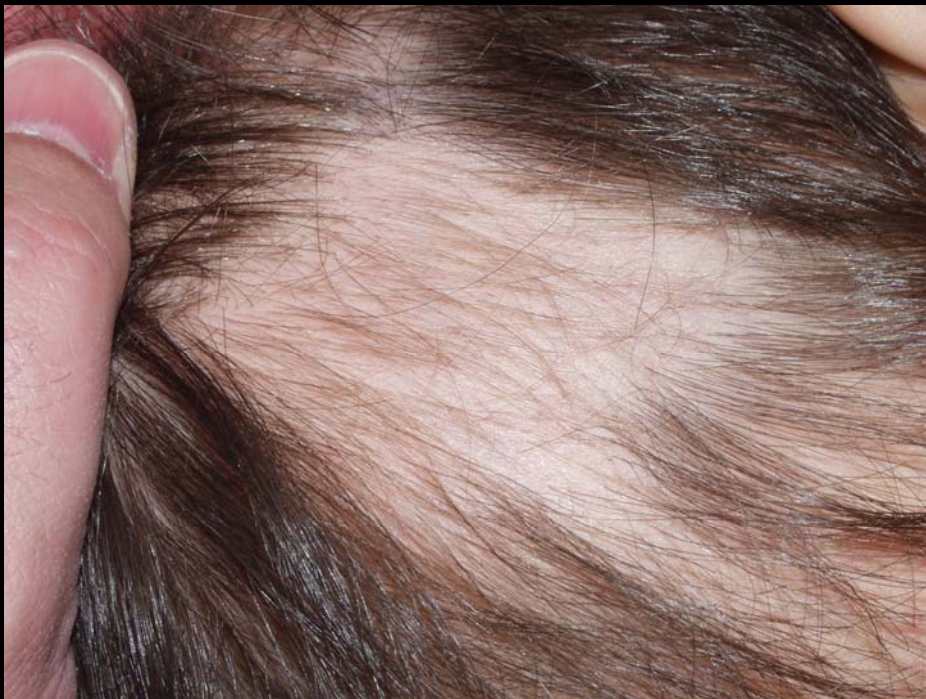

CAS CLÍNIC 18

Home de 19 anys que presenta de fa uns 10 dies l'erupció que veieu en pantalla. Mai abans lesions similars.

33. Diagnòstic clínic

34. Tractament



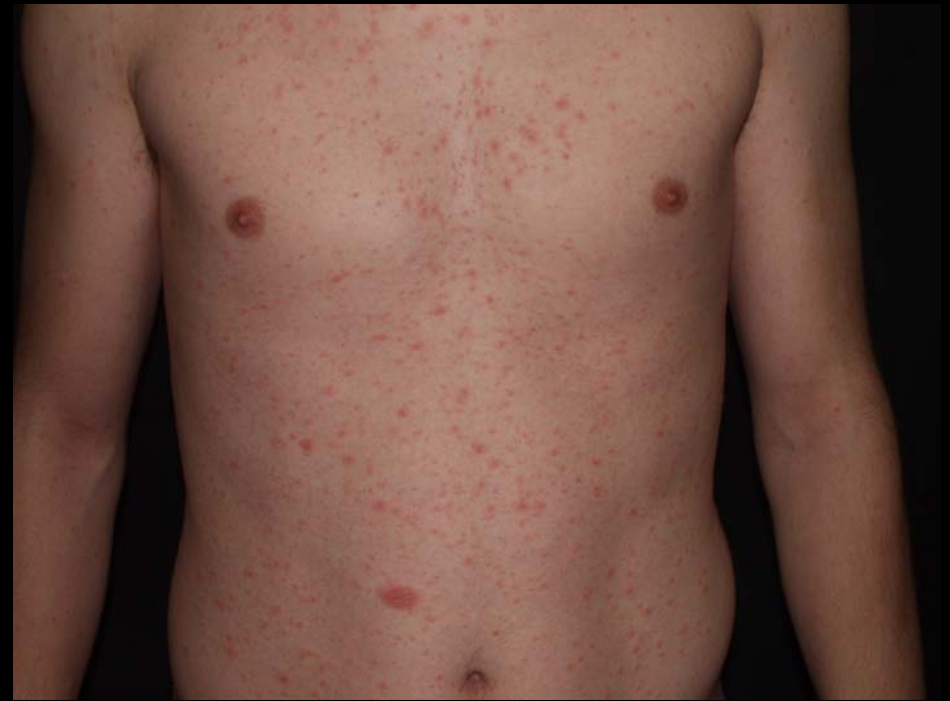

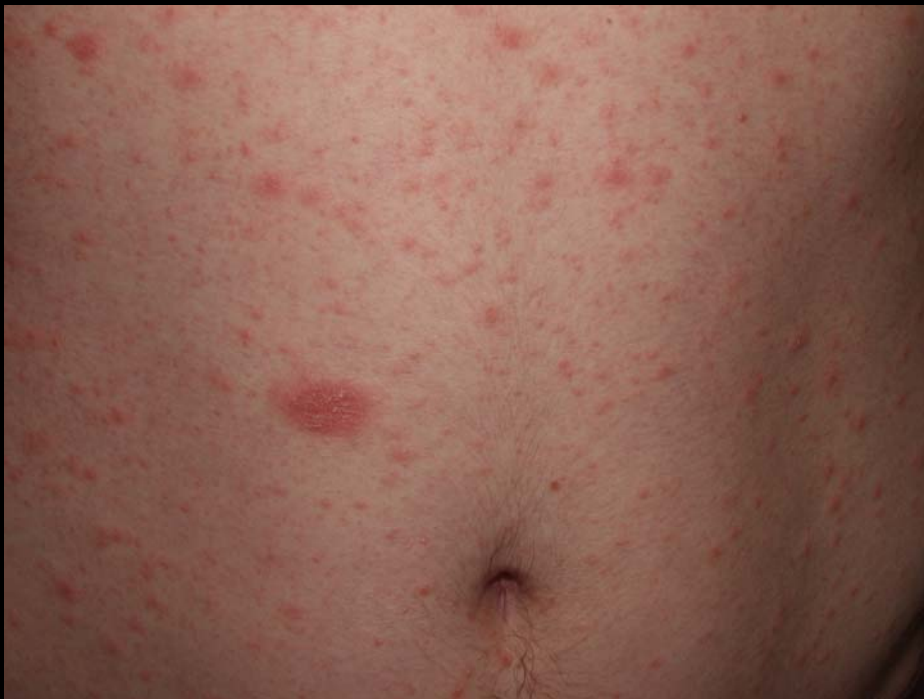

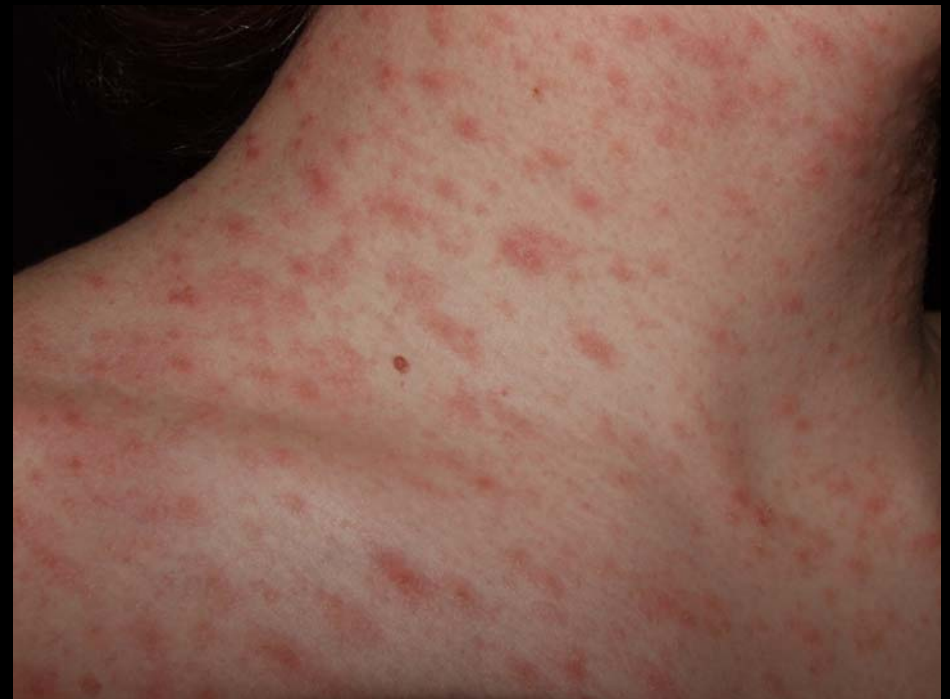

CAS CLÍNIC 19

Baró de 44 anys que presenta la lesió que veieu en pantalla des de fa uns 9-10 mesos.

35. Diagnòstic clínic



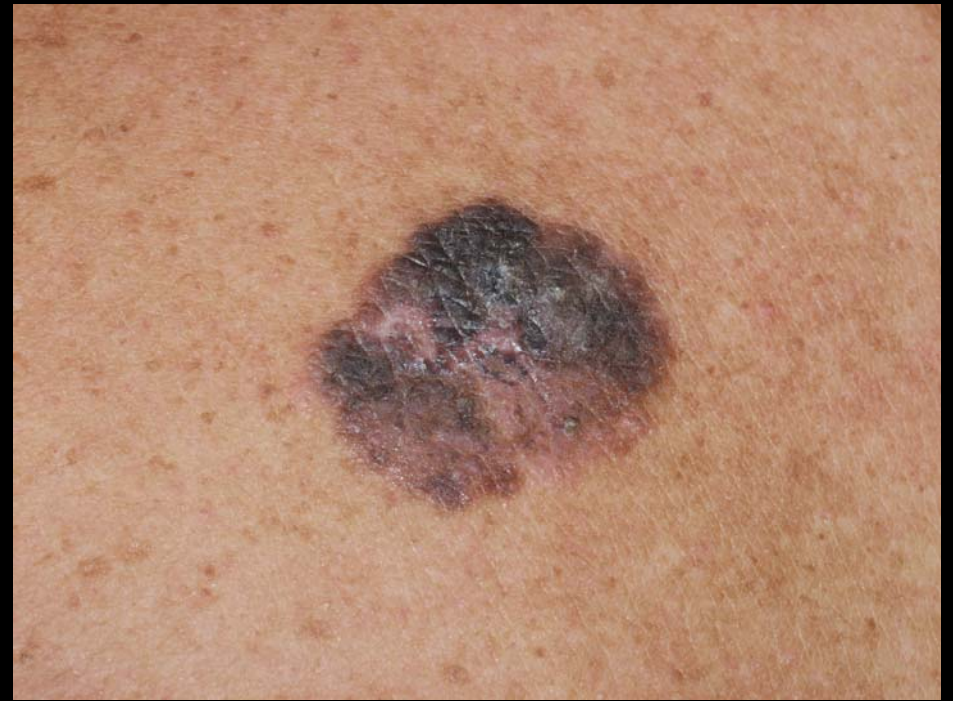

CAS CLÍNIC 20

Nen de 2 anys que ens consulten des del servei de pediatria per la dermatosi que podeu veure a les imatges de 2 dies d'evolució. S'acompanya de febre alta i mal estat general.

36. Diagnòstic clínic de sospita

37. Etiologia d'aquesta malaltia

38. Mesures generals de tractament





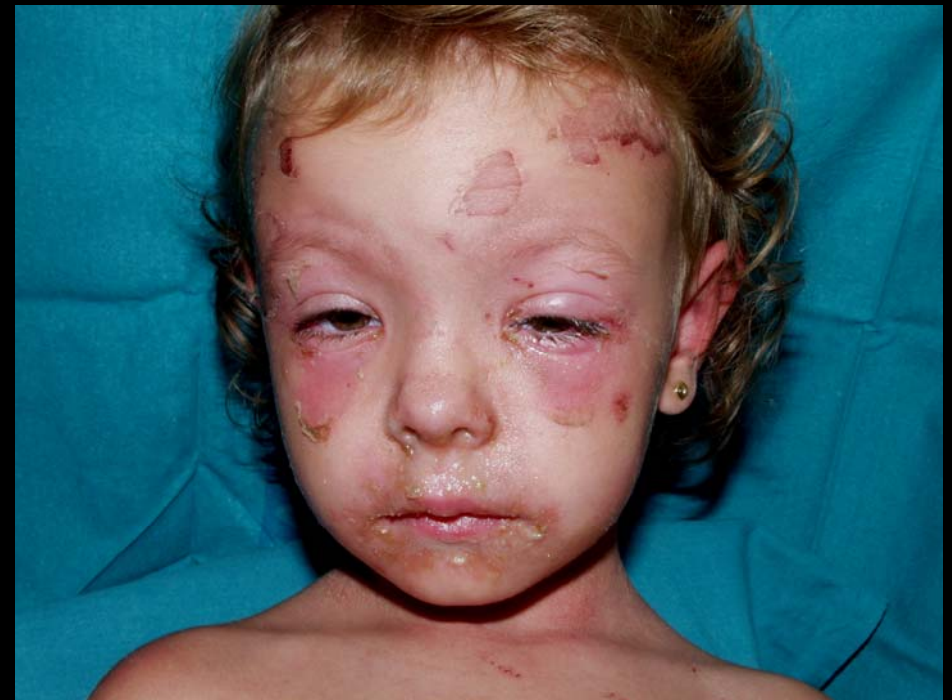

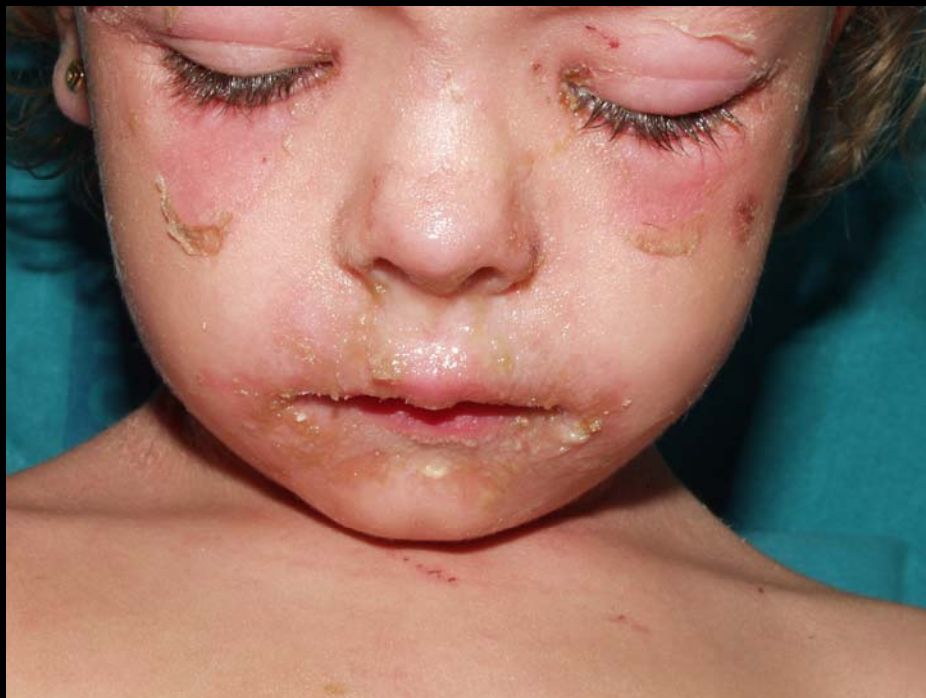

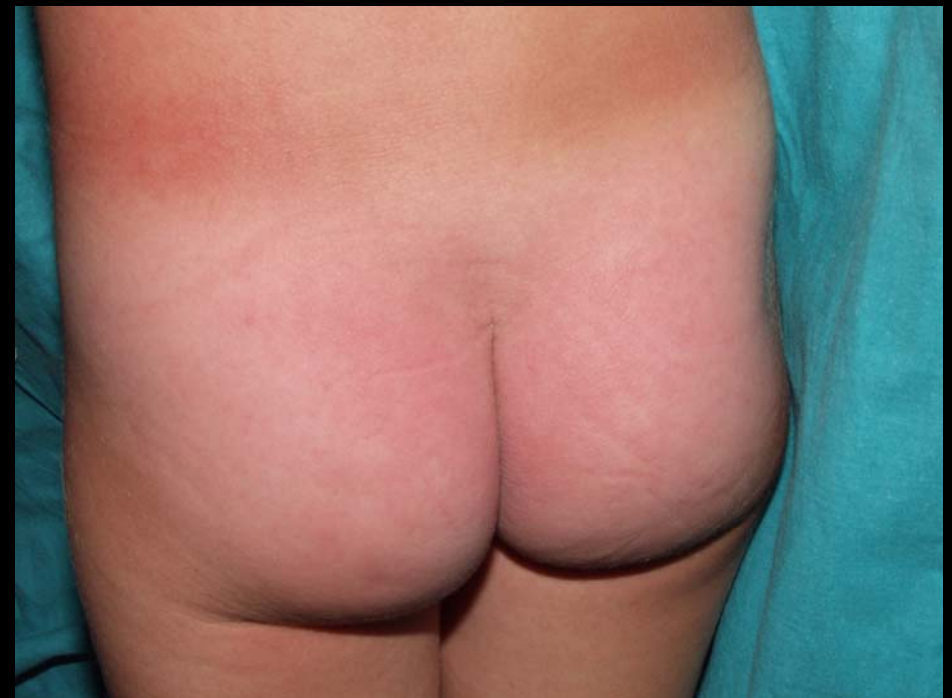

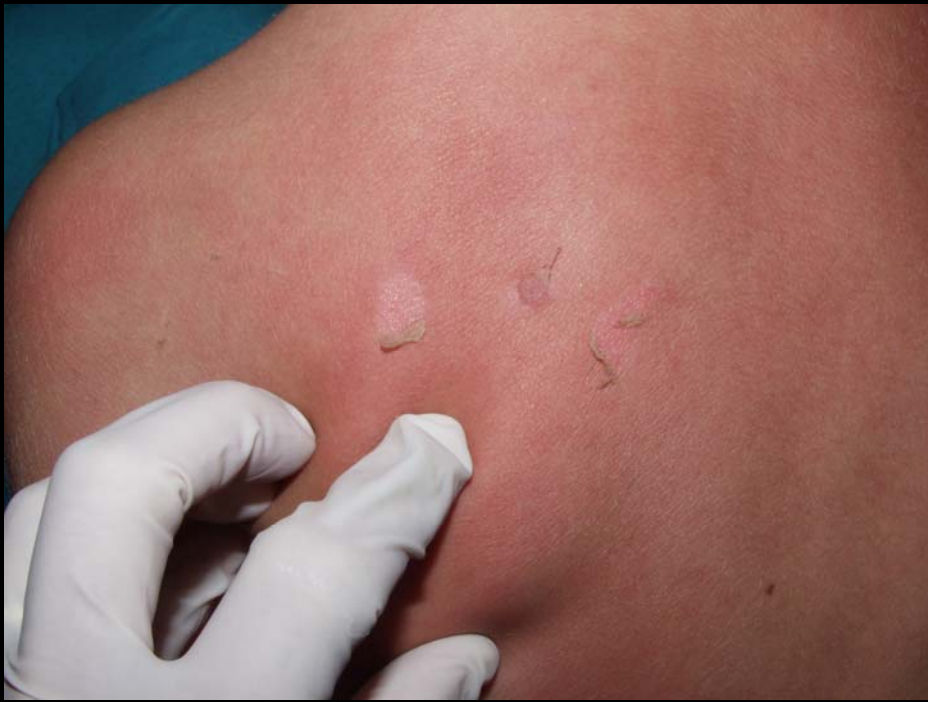

CAS CLÍNIC 21

Pacient de 82 anys d'edat. Consulta per la lesió que podeu veure a les imatges, asimptomàtica, que ha crescut en els darrers 2 mesos.

39. Diagnòstic clínic de sospita

40. Proves de confirmació diagnòstica i pronòstic



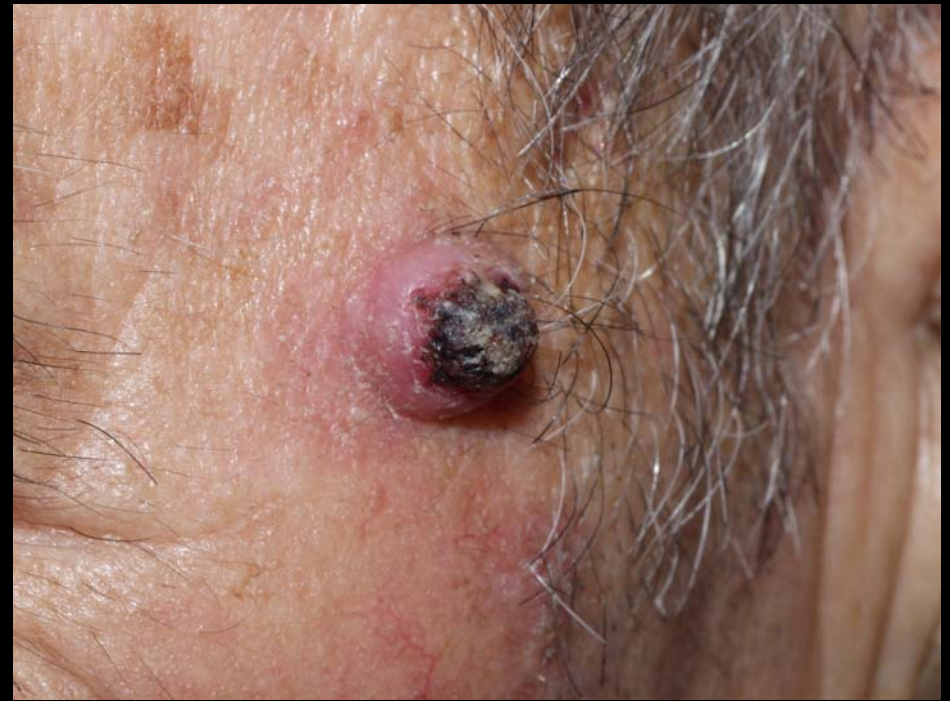

CAS CLÍNIC 22

Pacient de 21 anys d'edat. Ens explica que de fa 1 mes i mig té aquestes lesions a zona posterior del coll, que han augmentat progressivament de diàmetre. No té lesions similars a cap localització més ni n'havia tingut anteriorment. Li produeixen picor.

41. Diagnòstic clínic de sospita
42. Llistar altres dermatosis a considerar en el diagnòstic diferencial
43. Proves de confirmació diagnòstica i tractament (citar-ne un)



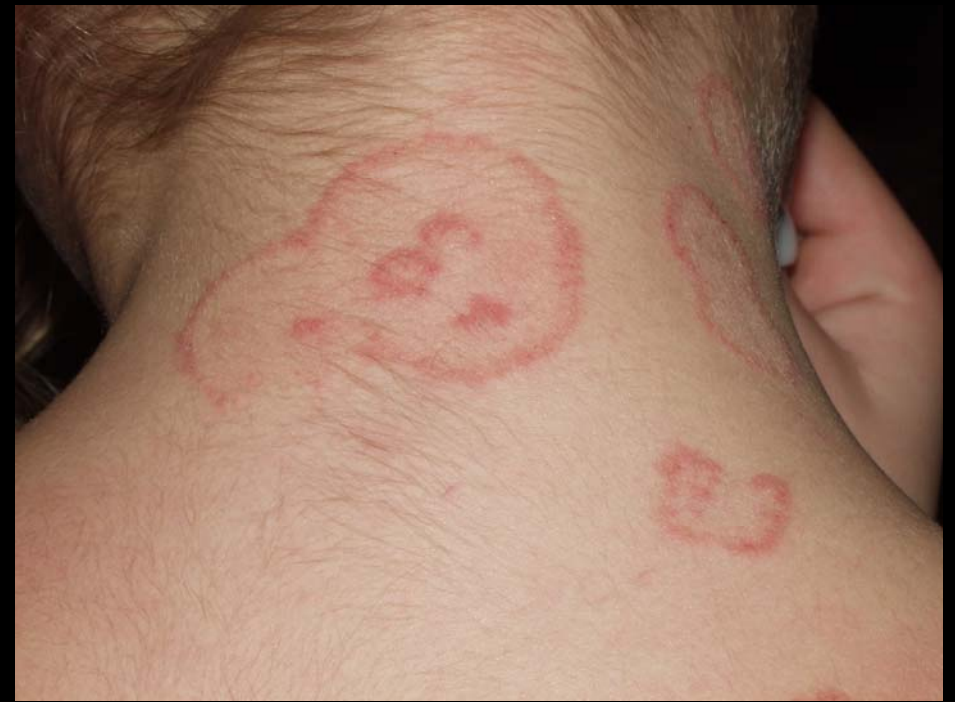

CAS CLÍNIC 23

Pacient de 28 anys d'edat que treballa en una llar d'infants. Des de fa 4 dies té aquesta dermatosi, molt pruent, que li ha començat pel cuir cabellut i s'ha extès posteriorment a gairebé la totalitat de la superfície cutània. S'acompanya de febre de 37,5 C i mal estat general.

44. Diagnòstic clínic de sospita



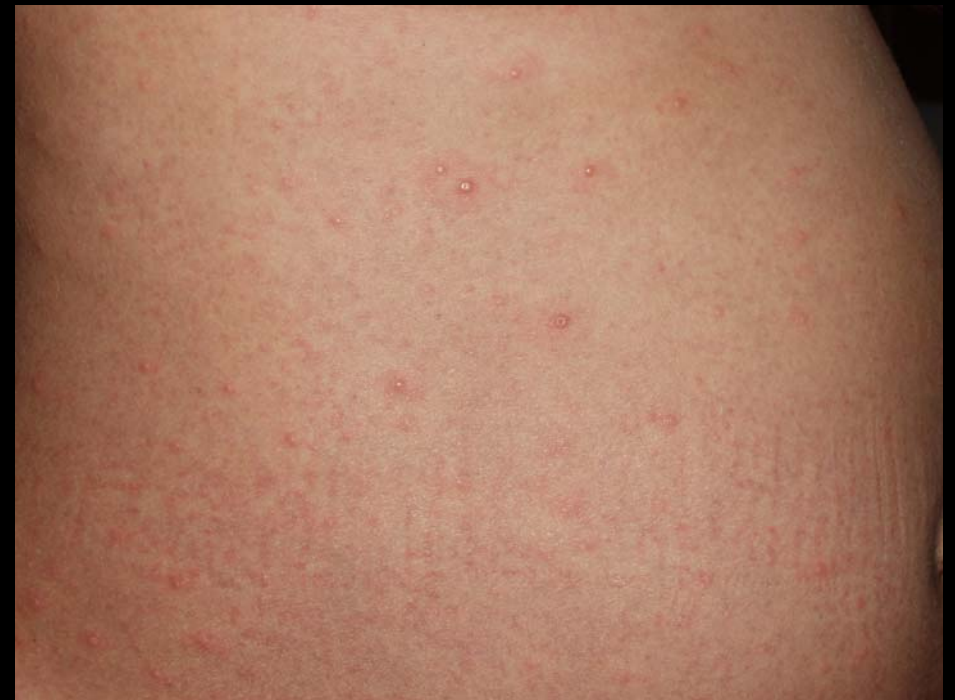

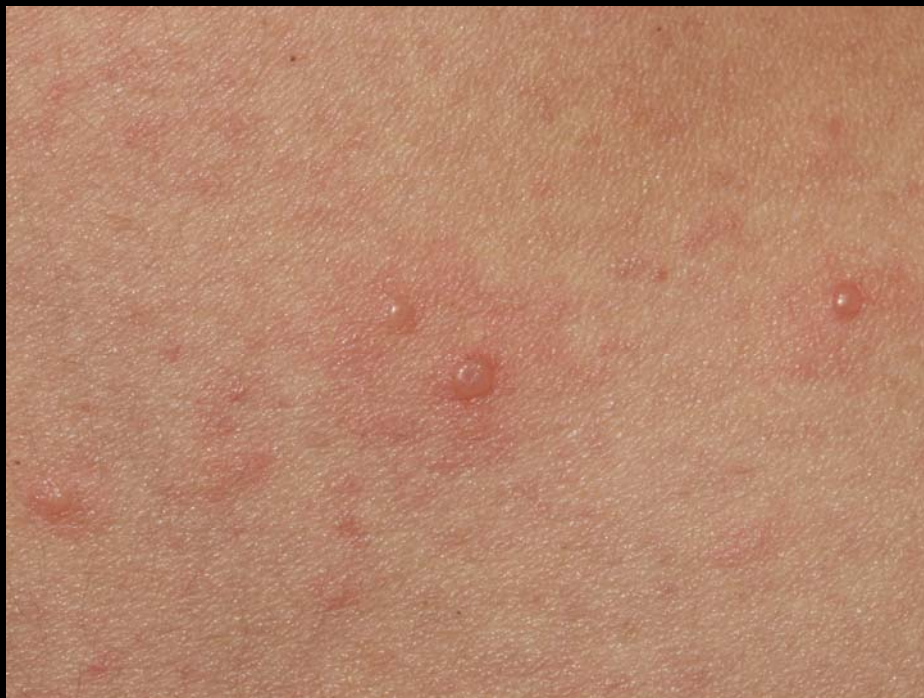

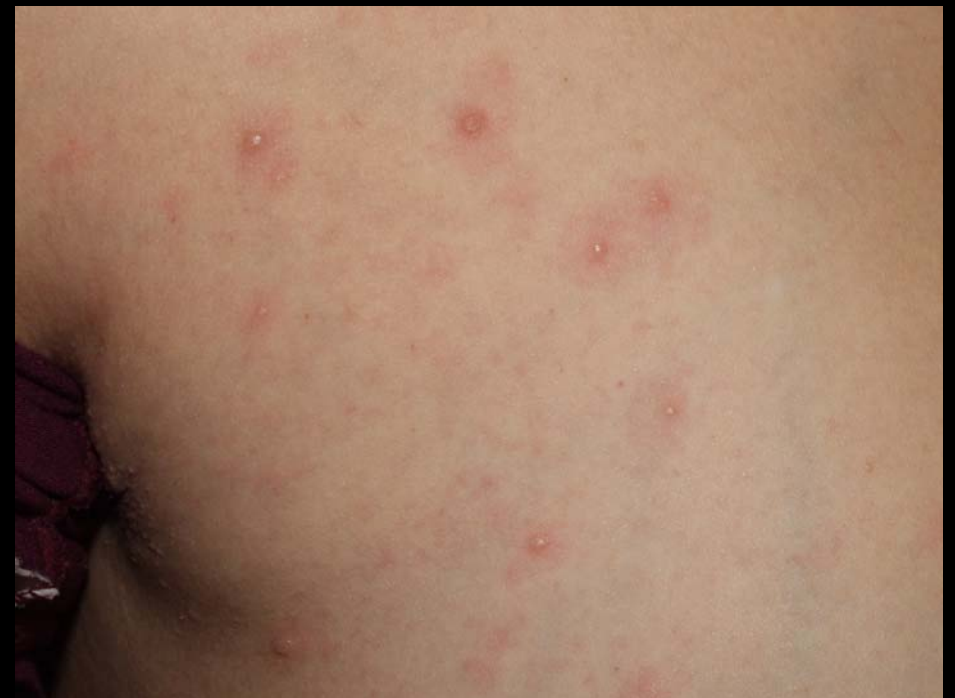

CAS CLÍNIC 24

Pacient de 92 anys d'edat a qui ja hem tractat per 2 carcinomes basocel.lulars i més d'una queratosis actínica. Ens consulta per la lesió que podeu veure a galta dreta que ha anat augmentant de diàmetre en els darrers 2-3 anys.

45. Diagnòstic clínic de sospita
46. Prova/ proves de confirmació diagnòstica
47. Tractament (citar 3 modalitats terapèutiques)



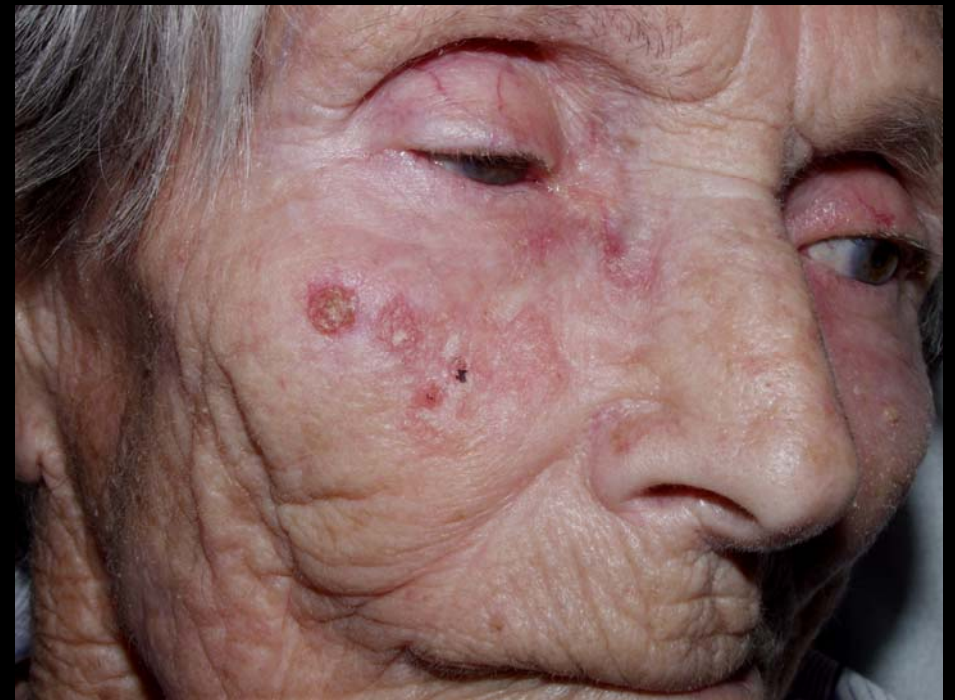

CAS CLÍNIC 25

Pacient de 45 anys d'edat. Consulta per l'alteració unguial que s'ha desenvolupat de forma progressiva (no recorda quants mesos) a 3 unghes de mà dreta. És asimptomàtica. No té lesions similars a altres unghes de mans ni de peus, ni a pell ni mucoses.

- 48. Diagnòstic clínic de sospita
- 49. Diagnòstic diferencial
- 50. Tractament (citar-ne un)



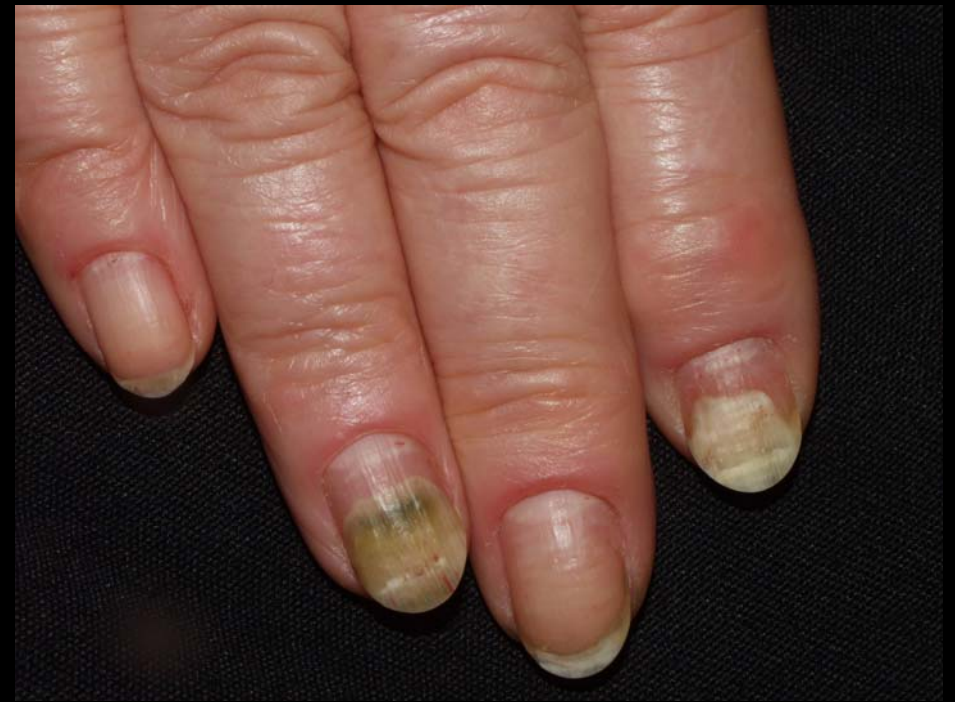

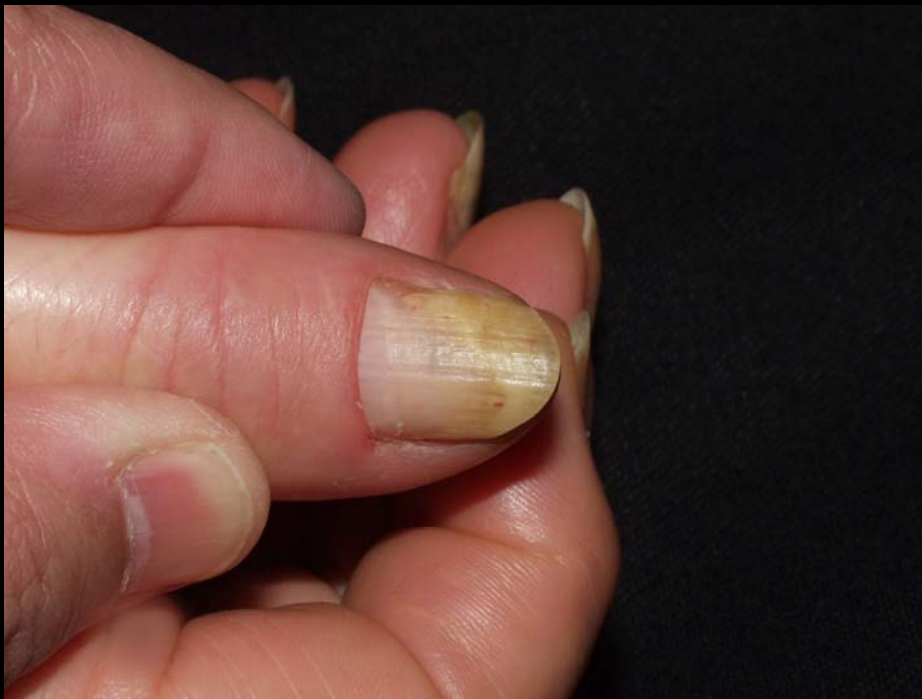

- | | |
|---|--------------------------------|
| 1-Urticària | 13-Carcinoma basocel·lular |
| 2-Balanitis candidiàsica | 14-Pitiriasi alba |
| 3-Dermatitis atòpica | 15-Psoriasi de plecs |
| 4-Dermatosi neutrofíllica febril aguda (s.de Sweet) | 16-Sarna |
| 5-Panniculitis (eritema nodós) | 17-Tricotil·lomania |
| 6-Lentigen solar | 18-Pitiriasi rosada |
| 7-Vasculitis (s.de Wegener) | 19-Melanoma extensió superf. |
| 8-Fol·liculitis | 20-S.pell escaldada estafiloc. |
| 9-Dermatitis plantar juvenil | 21-Carcinoma espinocel·lular |
| 10-Condilomes acuminats | 22-Tinya del cos |
| 11-Pemfigoide | 23-Varicel·la |
| 12-Lupus eritematós cut crònic | 24-Queratosi actínica |
| | 25-Onicomicosi |